

HOSPITAL MUNICIPAL DR. JOSE CONTRERAS

CALLE. TUNTI CACERE, VILLA TRINA. ESPAILLAT, REP. DOM

809-577-0581

R.N.C.

No. Lab.:123728

DEPARTAMENTO DE LABORATORIO CLINICO

DATOS DEL PACIENTE

Nombre.:JOSE RAFAEL HIDALGO
Edad.:43

ARS:SESPAS

Fecha.:06-11-2025

Doctor.:

EXAMEN DE ORINA

EXAMEN FISICO

Aspecto.....: Claro
Color.....: Amarillo
Olor.....: S. Géneris
Densidad.....: 1015
Ph.....: 7.0
Nitritos.....: NEGATIVO

EXAMEN QUIMICO

Albumina.....:NEGATIVO
Glucosa.....: NEGATIVO
Acetona.....: NEGATIVO
Bilirrubina.....:NEGATIVO
Hemoglobina.....:NEGATIVO
Urobilinógeno.....:NEGATIVO
Sangre Oculta.....: NEGATIVO

EXAMEN MICROSCOPICO

Leucocitos.....: 2-3/C
Hemáties.....:0-1/C
Céls. Epiteliales.....:ESCASAS
Cels. Renales.....: AUSENTES

Fibras Mucosas.....: AUSENTES
Bacterias.....: ALGUNAS
Levaduras.....: AUSENTES
Parásitos.....: AUSENTES
Cristales.....: AUSENTES
Cilindros.....: AUSENTES



HOSPITAL JOSE CONTRERA VILLA TRINA

ID 1: 794
 ID 2: JOSE RAFAEL HIDALGO
 Sec.: 17207
 Fecha: 06-11-2023
 Hora: 07:35 AM
 Perf.: Sangre
 Asp.: Disp. muestreo automático
 Pos.: #15
 Oper.:
 Notas:

			Rangos	
WBC	5.3	$10^9/l$	3.5	: 10.0
LYM	1.5	$10^9/l$	0.9	: 5.0
LYM%	29.2	%	15.0	: 50.0
MID	0.3	$10^9/l$	0.1	: 1.5
MID%	6.4	%	2.0	: 15.0
GRA	3.5	$10^9/l$	1.2	: 8.0
GRA%	64.4	%	35.0	: 80.0
HGB	13.7	g/dl	11.5	: 16.5
MCH	29.3	pg	25.0	: 35.0
MCHC	33.7	g/dl	31.0	: 38.0
RBC	4.67	$10^{12}/l$	3.50	: 5.50
MCV	86.7	fl	75.0	: 100.0
MCT	40.5	%	35.0	: 55.0
RDW	61.2	fl	0.1	: 250.0
RDW%	12.1	%	11.0	: 16.0
PLT	165	$10^9/l$	130	: 400
MPV	10.0	fl	6.5	: 11.0
PDW	14.5	fl	0.1	: 30.0
PDW%	47.0	%	0.1	: 99.9
PCT	0.16	%	0.01	: 9.99
P-LCR	29.5	%	0.1	: 99.9
P-LCC	48	$10^9/l$	1	: 1999



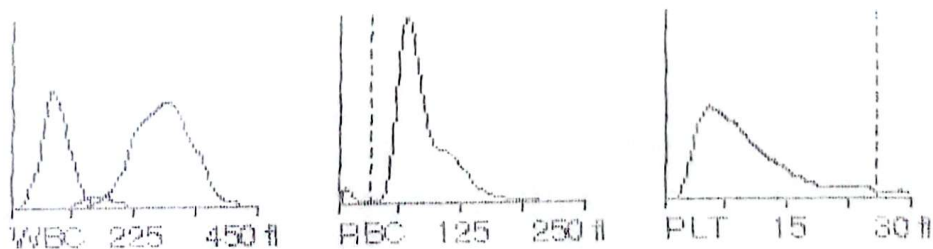

HOSPITAL MUNICIPAL DR. JOSE CONTRERAS

CALLE. TUNTI CACERE, VILLA TRINA. ESPAILLAT, REP. DOM

809-577-0581

No. Lab.:123727

R.N.C.

DEPARTAMENTO DE LABORATORIO CLINICO

DATOS DEL PACIENTE

Nombre.: MIGUEL ANGEL ANTONIO

Edad.:60

ARS: SESPAS

Doctor.:

Fecha...:06-11-2025

COPROLOGIA

EXAMEN FISICO:

Color: MARRON

Consistencia: PASTOSA

EXAMEN QUIMICO:

Ph:

Sangre Oculta: NEGATIVO

Celulas Vegetales: ALGUNAS

EXAMEN MICROSCOPICO:

Quistes: BLASTOCYSTIS HOMINIS

Huevos: NO SE OBSERVAN

Larvas: NO SE OBSERVAN

Leucocitos: 0-2/C

Hematies: 0-2/C

Otros:

OBSERVACION: GRANULOS DE ALMIDON



Servicio Regional de Salud Norcentral, RII

HOSPITAL MUNICIPAL DR. JOSE CONTRERAS

CALLE. TUNTI CACERE, VILLA TRINA. ESPAILLAT, REP. DOM

809-577-0581

R.N.C.

No. Lab.:123727

DEPARTAMENTO DE LABORATORIO CLINICO

DATOS DEL PACIENTE

Nombre.: MIGUEL ANGEL ANTONIO

Edad.: 60

ARS: SESPAS

Fecha.: 06-11-2025

Doctor.:

EXAMEN DE ORINA

EXAMEN FISICO

Aspecto.....: Turbio
Color.....: Amarillo
Olor.....: S. Géneris
Densidad.....: 1025
Ph.....: 6.0
Nitritos.....: NEGATIVO

EXAMEN QUIMICO

Albúmina.....: NEGATIVO
Glucosa.....: NEGATIVO
Acetona.....: NEGATIVO
Bilirrubina.....: NEGATIVO
Hemoglobina.....: NEGATIVO
Urobilinógeno.....: NEGATIVO
Sangre Oculta.....: NEGATIVO

EXAMEN MICROSCOPICO

Leucocitos.....: 6-8/C
Hematíes.....: 2-3/C
Céls. Epiteliales.....: MODERADAS
Céls. Renales.....: AUSENTES

Fibras Mucosas.....: AUSENTES
Bacterias.....: MODERADAS
Levaduras.....: AUSENTES
Parásitos.....: AUSENTES
Cristales.....: AUSENTES
Cilindros.....: AUSENTES



HOSPITAL JOSE CONTRERA VILLA TRINA

ID 1: 793
 ID 2: MIGUEL ANGEL GONZALEZ GUZMAN
 Sec.: 17206
 Fecha: 06-11-2025
 Hora: 07:34 AM
 Perf.: Sangre
 Asp.: Disp. muestras automatico
 Pos.: H14
 Oper.:
 Notas:

			Rangos	
WBC	7.9	$10^9/l$	3.5	: 10.0
LYM	2.5	$10^9/l$	0.2	: 5.0
LYM%	31.5	%	15.0	: 50.0
MID	0.5	$10^9/l$	0.1	: 1.5
MID%	6.5	%	2.0	: 15.0
GRA	4.9	$10^9/l$	1.2	: 8.0
GRA%	62.0	%	35.0	: 80.0
HGB	15.4	g/dl	11.5	: 16.5
MCH	30.8	pg	25.0	: 35.0
MCHC	33.5	g/dl	31.0	: 38.0
REC	5.01	$10^{12}/l$	3.50	: 5.30
MCV	91.7	fl	75.0	: 100.0
MCT	45.9	%	35.0	: 55.0
RDW	70.2	fl	0.1	: 250.0
RDW%	13.3	%	11.0	: 16.0
PLT	202	$10^9/l$	130	: 400
MPV	8.9	fl	6.5	: 11.0
PDW	12.6	fl	0.1	: 30.0
PDW%	43.5	%	0.1	: 99.9
PCT	0.18	%	0.01	: 9.99
P-LCR	21.7	%	0.1	: 99.9
P-LCC	43	$10^9/l$	1	: 1999



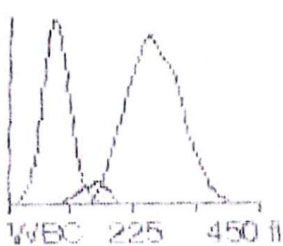

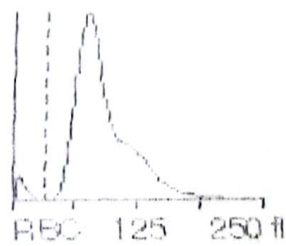

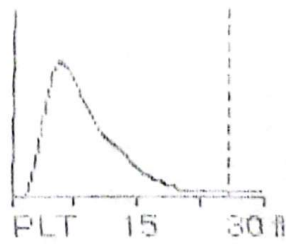

Dr. Quispe

HOSPITAL MUNICIPAL DR. JOSE CONTRERAS

CALLE. TUNTI CACERE, VILLA TRINA. ESPAILLAT, REP. DOM

809-577-0581

R.N.C.

No. Lab.:123723

DEPARTAMENTO DE LABORATORIO CLINICO

DATOS DEL PACIENTE

Nombre.: FRANCISCO MOLBERTO

Edad.: 69

ARS: SESPAS

Fecha.: 06-11-2025

Doctor.:

EXAMEN DE ORINA

EXAMEN FISICO

Aspecto.....: Lig. Turbio
Color.....: Amarillo
Olor.....: S. Génerois
Densidad.....: 1020
Ph.....: 6.0
Nitritos.....: NEGATIVO

EXAMEN QUIMICO

Albúmina.....: NEGATIVO
Glucosa.....: NEGATIVO
Acetona.....: NEGATIVO
Bilirrubina.....: NEGATIVO
Hemoglobina.....: NEGATIVO
Urobilinógeno.....: NEGATIVO
Sangre Oculta.....: NEGATIVO

EXAMEN MICROSCOPICO

Leucocitos.....: 4-6/C
Hematíes.....: 1-2/C
Céls. Epiteliales.....: MODERADAS
Cels. Renales.....: AUSENTES

Fibras Mucosas.....: AUSENTES
Bacterias.....: MODERADAS
Levaduras.....: AUSENTES
Parásitos.....: AUSENTES
Cristales.....: AUSENTES
Cilindros.....: AUSENTES



HOSPITAL JOSE CONTRERA VILLA TRINA

ID 1: 789
 ID 2: FRANCISCO CAMACHO URENA
 Sec.: 17202
 Fecha: 06-11-2025
 Hora: 07:29 AM
 Perf.: Sangre
 Asp.: Disp. muestreo automático
 Pos.: #10
 Oper.:
 Notas:

			Rangos	
WBC	5.8	10 ⁹ /l	3.5	10.0
LYM	2.2	10 ⁹ /l	0.9	5.0
LYM%	38.1	%	15.0	50.0
MID	0.4	10 ⁹ /l	0.1	1.5
MID%	7.6	%	2.0	15.0
GRA	3.2	10 ⁹ /l	1.2	8.0
GRA%	54.3	%	35.0	80.0
HGB	13.9	g/dl	11.5	16.5
MCH	29.7	pg	25.0	35.0
MCHC	32.7	g/dl	31.0	38.0
RBC	4.68	10 ¹² /l	3.50	5.50
MCV	90.6	fL	75.0	100.0
HCT	42.4	%	35.0	55.0
RDW	68.8	fL	0.1	250.0
RDW%	13.2	%	11.0	16.0
PLT	294	10 ⁹ /l	130	400
MPV	7.9	fL	6.5	11.0
PDW	11.0	fL	0.1	30.0
PDW%	40.3	%	0.1	99.9
PCT	0.23	%	0.01	9.99
P-LCR	12.9	%	0.1	99.9
P-LCC	37	10 ⁹ /l	1	1999



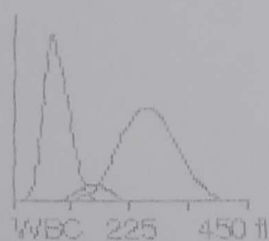

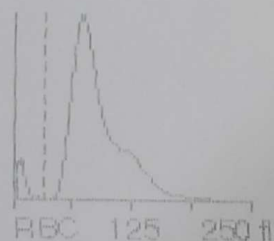

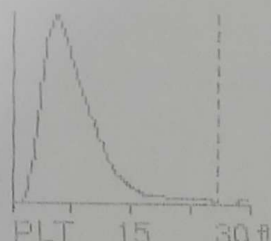

HOSPITAL MUNICIPAL DR. JOSE CONTRERAS

CALLE. TUNTI CACERE, VILLA TRINA. ESPAILLAT, REP. DOM

809-577-0581

R.N.C.

No. Lab.:123730

DEPARTAMENTO DE LABORATORIO CLINICO

DATOS DEL PACIENTE

Nombre.: REKELVIN CAMACHO HERRERA

Edad.: 30

ARS: SESPAS

Fecha.: 07-11-2025

Doctor.:

EXAMEN DE ORINA

EXAMEN FISICO

Aspecto.....: Claro
Color.....: Amarillo
Olor.....: S. Géneris
Densidad.....: 1015
Ph.....: 6.0
Nitritos.....: NEGATIVO

EXAMEN QUIMICO

Albúmina.....: NEGATIVO
Glucosa.....: NEGATIVO
Acetona.....: NEGATIVO
Bilirrubina.....: NEGATIVO
Hemoglobina.....: NEGATIVO
Urobilinógeno.....: NEGATIVO
Sangre Oculta.....: NEGATIVO

EXAMEN MICROSCOPICO

Leucocitos.....: 0-2/C
Hematíes.....: 0-1/C
Céls. Epiteliales.....: ESCASAS
Céls. Renales.....: AUSENTES

Fibras Mucosas.....: AUSENTES
Bacterias.....: ALGUNAS
Levaduras.....: AUSENTES
Parásitos.....: AUSENTES
Cristales.....: AUSENTES
Cilindros.....: AUSENTES



HOSPITAL JOSE CONTRERA VILLA TRINA

ID 1: 796
 ID 2: RIQUELVIN JUAN CAMACHO
 Sec.: 17209
 Fecha: 06-11-2025
 Hora: 07:37 AM
 Perf.: Sangre
 Asp.: Disp. muestreo automático
 Pos.: #17
 Oper.:
 Notas:

			Rangos	
WBC	8.2	$10^9/l$	3.5	: 10.0
LYM	2.5	$10^9/l$	0.9	: 5.0
LYM%	30.7	%	15.0	: 50.0
MID	0.4	$10^9/l$	0.1	: 1.5
MID%	6.1	%	2.0	: 15.0
GRA	5.3	$10^9/l$	1.2	: 8.0
GRA%	63.2	%	35.0	: 80.0
HGB	16.5	g/dl	11.5	: 16.5
MCH	29.9	pg	25.0	: 35.0
MCHC	33.6	g/dl	31.0	: 38.0
RBC	5.51	$10^{12}/l$	3.50	: 5.50
MCV	88.8	fl	75.0	: 100.0
HCT	49.0	%	35.0	: 55.0
RDW	64.3	fl	0.1	: 250.0
RDW%	12.4	%	11.0	: 16.0
PLT	228	$10^9/l$	130	: 400
MPV	8.5	fl	6.5	: 11.0
PDW	11.7	fl	0.1	: 30.0
PDW%	42.6	%	0.1	: 99.9
PCT	0.19	%	0.01	: 9.99
P-LCR	18.4	%	0.1	: 99.9
P-LCC	41	$10^9/l$	1	: 1999



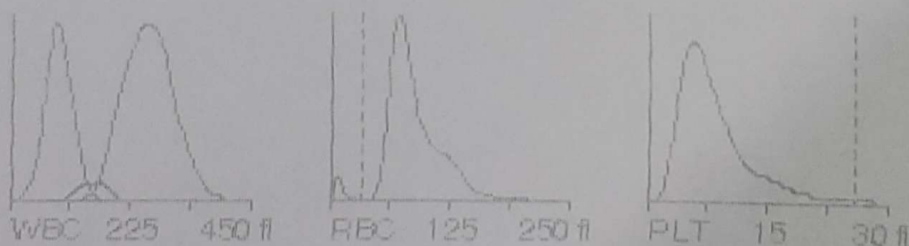

LABORATORIO
 Dr. Olegario

HOSPITAL MUNICIPAL DR. JOSE CONTRERAS

CALLE. TUNTI CACERE, VILLA TRINA. ESPAILLAT, REP. DOM

809-577-0581

R.N.C.

No. Lab.:123711

DEPARTAMENTO DE LABORATORIO CLINICO

DATOS DEL PACIENTE

Nombre.: ROSELIO CAMACHO CAMACHO
Edad.: 59

ARS; SESPAS

Fecha.: 06-11-2025

Doctor.:

EXAMEN DE ORINA

EXAMEN FISICO

Aspecto.....: Claro
Color.....: Amarillo
Olor.....: S. Génesis
Densidad.....: 1020
Ph.....: 7.0
Nitritos.....: NEGATIVO

EXAMEN QUIMICO

Albumina.....: NEGATIVO
Glucosa.....: NEGATIVO
Acetona.....: NEGATIVO
Bilirrubina.....: NEGATIVO
Hemoglobina.....: NEGATIVO
Urobilinógeno.....: NEGATIVO
Sangre Oculta.....: NEGATIVO

EXAMEN MICROSCOPICO

Leucocitos.....: 2-3/C
Hemáties.....: 0-1/C
Céls. Epiteliales.....: ESCASAS
Céls. Renales.....: AUSENTES

Fibras Mucosas.....: AUSENTES
Bacterias.....: ALGUNAS
Levaduras.....: AUSENTES
Parásitos.....: AUSENTES
Cristales.....: AUSENTES
Cilindros.....: AUSENTES



HOSPITAL JOSE CONTRERA VILL.

ID 1: 778
 ID 2: ROSELIO CAMACHO CAMACHO
 Sec.: 17193
 Fecha: 06-11-2025
 Hora: 07:16 AM
 Perf.: Sangre
 Asp.: Disp. muestreo automatico
 Pos.: M1
 Oper.:
 Notas:

		Rangos	
WBC	6.5	$10^9/l$	3.5
LYM	2.2	$10^9/l$	0.9
LYM%	33.7	%	15.0
MID	0.4	$10^9/l$	0.1
MID%	6.2	%	2.0
GRA	3.9	$10^9/l$	1.2
GRA%	60.1	%	35.0
HGB	15.1	g/dl	11.5
MCH	30.6	pg	25.0
MCHC	33.2	g/dl	31.0
RBC	4.94	$10^{12}/l$	3.50
MCV	92.3	fL	75.0
HCT	45.6	%	35.0
RDW	69.6	fL	0.1
RDW%	12.9	%	11.0
PLT	309	$10^9/l$	130
MPV	8.0	fL	6.5
PDW	11.0	fL	0.1
PDW%	40.0	%	0.1
PCT	0.25	%	0.01
P-LCR	14.5	%	0.1
P-LCC	44	$10^9/l$	1



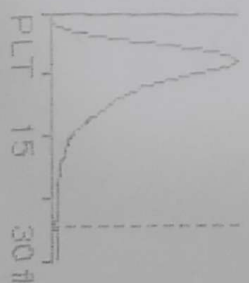

HOSPITAL MUNICIPAL DR. JOSE CONTRERAS
CALLE TUNTI CACERE, VILLA TRINA, ESPAILLAT, REP. DOM

809-577-0581

R.N.C.

No. Lab.: 123732

DEPARTAMENTO DE LABORATORIO CLINICO

DATOS DEL PACIENTE

Nombre.: ROQUE ANTONIO ANGELES

Edad.: 69

ARS: SESPAS

Doctor.:

Fecha.: 06-11-2025

COPROLOGIA

EXAMEN FISICO:

Color: MARRON

Consistencia: BLANDA

EXAMEN QUIMICO:

Ph:

Sangre Oculta: NEGATIVO

Celulas Vegetales: ALGUNAS

EXAMEN MICROSCOPICO:

Quistes: ENTAMOEBAS COLI

Huevos: NO SE OBSERVAN

Larvas: NO SE OBSERVAN

Leucocitos: 0-2/C

Hemates: 0-2/C

Otros:

OBSERVACION:

HOSPITAL MUNICIPAL DR. JOSE CONTRERAS
CALLE. TUNTI CACERE, VILLA TRINA. ESPAILLAT, REP. DOM

R.N.C.
809-577-0581

No. Lab.:123732

DEPARTAMENTO DE LABORATORIO CLINICO

DATOS DEL PACIENTE

Nombre.:ROQUE ANTONIO ANGELES LEON
Edad.:69

ARS:SESPAS
Fecha.:09-11-2025
Doctor.:

EXAMEN DE ORINA

EXAMEN FISICO

Aspecto.....: Turbio
Color.....: Amarillo
Olor.....: S. Géneris
Densidad.....: 1020
Ph.....: 5.0
Nitritos.....: NEGATIVO

EXAMEN MICROSCOPICO

Leucocitos.....: 10-12/C
Hemáties.....: 1-2/C
Céls. Epiteliales.....: MODERADAS
Céls. Renales.....: AUSENTES

EXAMEN QUIMICO

Albúmina.....:NEGATIVO
Glucosa.....: NEGATIVO
Acetona.....: NEGATIVO
Bilirrubina.....:NEGATIVO
Hemoglobina.....:NEGATIVO
Urobilinógeno.....:NEGATIVO
Sangre Oculta.....: NEGATIVO

Fibras Mucosas.....: AUSENTES
Bacterias.....: MODERADAS
Levaduras.....: AUSENTES
Parásitos.....: AUSENTES
Cristales.....: AUSENTES
Cilindros.....: AUSENTES



HOSPITAL JOSE CONTRERA VILLA TRINA

ID 1: 798
 ID 2: ROQUE ANTONIO ANGELES DE LEON
 Sec.: 17211
 Fecha: 06-11-2025
 Hora: 07:40 AM
 Perf.: Sangre
 Asp.: Disp. muestreo automático
 Pos.: M19
 Oper.:
 Notas:

		Rangos	
WBC	6.1	10 ⁹ /L	3.5
LYM	1.9	10 ⁹ /L	0.9
LYM%	32.6	%	15.0
PLT	0.3	10 ⁹ /L	0.1
PLT%	6.4	%	2.0
GRA	3.9	10 ⁹ /L	1.2
GRA%	61.0	%	35.0
HGB	14.3	g/dL	11.5
MCH	30.8	pg	25.0
MCHC	33.2	g/dL	31.0
RBC	4.66	10 ¹² /L	3.50
MCV	92.8	fL	75.0
HCT	43.2	%	35.0
RDW	68.9	fL	0.1
RDW%	12.6	%	11.0
PLT	271	10 ⁹ /L	130
MPV	9.1	fL	6.5
PDW	12.6	fL	0.1
PDW%	42.9	%	0.1
PCT	0.24	%	0.01
P-LCC	22.0	%	0.1
P-LCC	59	10 ⁹ /L	1



LABORATORIO
 Dr. Cugade

HOSPITAL MUNICIPAL DR. JOSE CONTRERAS

CALLE. TUNTI CACERE, VILLA TRINA. ESPAILLAT, REP. DOM

809-577-0581

R.N.C.

No. Lab.:123754

DEPARTAMENTO DE LABORATORIO CLINICO

DATOS DEL PACIENTE

Nombre.: LUIS MANUEL GUZMAN

Edad.: 0

ARS: SESPAS

Fecha.: 06-11-2025

Doctor.:

EXAMEN DE ORINA

EXAMEN FISICO

Aspecto.....: Claro
Color.....: Amarillo
Olor.....: S. Géneris
Densidad.....: 1010
Ph.....: 8.0
Nitritos.....: NEGATIVO

EXAMEN QUIMICO

Albumina.....: NEGATIVO
Glucosa.....: NEGATIVO
Acetona.....: NEGATIVO
Bilirrubina.....: NEGATIVO
Hemoglobina.....: NEGATIVO
Urobilinógeno.....: NEGATIVO
Sangre Oculta.....: NEGATIVO

EXAMEN MICROSCOPICO

Leucocitos.....: 2-3/C
Hematies.....: 0-1/C
Céls. Epiteliales.....: ALGUNAS
Céls. Renales.....: AUSENTES

Fibras Mucosas.....: AUSENTES
Bacterias.....: ALGUNAS
Levaduras.....: AUSENTES
Parásitos.....: AUSENTES
Cristales.....: AUSENTES
Cilindros.....: AUSENTES



HOSPITAL JOSE CONTRERA VILLA TRIMA

ID 1: 813
 ID 2: LUIS MANUEL GUZMAN
 Sec.: 17213
 Fecha: 06-11-2025
 Hora: 07:43 AM
 Perf.: Sangre
 Asp.: Tubo abierto
 Oper.:
 Notas:

		Rangos	
WBC	6.3	$10^9/L$	3.5
LYM	1.9	$10^9/L$	0.9
LYM%	31.0	%	15.0
MID	0.4	$10^9/L$	0.1
MID%	7.7	%	2.0
GRA	4.0	$10^9/L$	1.2
GRA%	61.3	%	35.0
HGB	15.1	g/dl	11.5
MCH	30.5	pg	25.0
MCHC	34.3	g/dl	31.0
RBC	4.96	$10^{12}/L$	3.50
MCV	89.1	fL	75.0
HCT	44.2	%	35.0
RDW	66.1	fL	0.1
RDW%	12.8	%	11.0
PLT	192	$10^9/L$	130
MPV	7.7	fL	6.5
PDW	10.4	fL	0.1
PDW%	39.1	%	0.1
PCT	0.14	%	0.01
P-LCR	12.5	%	0.1
P-LCC	24	$10^9/L$	1



Juarez

HOSPITAL MUNICIPAL DR. JOSE CONTRERAS

CALLE. TUNTI CACERE, VILLA TRINA. ESPAILLAT, REP. DOM

809-577-0581

R.N.C.

No. Lab.: 123722

DEPARTAMENTO DE LABORATORIO CLINICO

DATOS DEL PACIENTE

Nombre.: WILSON RAMON PEREZ

Edad.: 46

ARS: SESPAS

Fecha.: 06-11-2025

Doctor.:

EXAMEN DE ORINA

EXAMEN FISICO

Aspecto.: Lig. Turbio
Color.: Amarillo
Olor.: S. Géneteris
Densidad.: 1025
Ph.: 6,5
Nitritos.: NEGATIVO

EXAMEN QUIMICO

Albumina.: NEGATIVO
Glucosa.: NEGATIVO
Acetona.: NEGATIVO
Bilirrubina.: NEGATIVO
Hemoglobina.: NEGATIVO
Urobilinógeno.: NEGATIVO
Sangre Oculta.: NEGATIVO

EXAMEN MICROSCOPICO

Leucocitos.: 5-7/C
Hemáties.: 1-2/C
Céls. Epiteliales.: ALGUNAS
Céls. Renales.: AUSENTES

Fibras Mucosas.: AUSENTES
Bacterias.: ALGUNAS
Levaduras.: AUSENTES
Parásitos.: AUSENTES
Cristales.: AUSENTES
Cilindros.: AUSENTES

Dr. Augusto

HOSPITAL JOSE CONTRERA VILLA TRINIA

ID 1: 788
 ID 2: WILSON PEREZ CAMACHO
 Sec.: 17201
 Fecha: 06-11-2025
 Hora: 07:28 AM
 Perf.: Sangre
 Asp.: Disp. muestreo automático
 Pos.: #9
 Oper.:
 Notas:

WBC	7.3	10 ⁹ /l	3.5	10.0
LYM	2.5	10 ⁹ /l	0.9	5.0
LYM%	34.5	%	15.0	50.0
MID	0.5	10 ⁹ /l	0.1	1.5
MID%	7.5	%	2.0	15.0
GRA	4.3	10 ⁹ /l	1.2	8.0
GRA%	58.0	%	35.0	80.0
HGB	15.0	g/dl	11.5	16.5
MCH	31.1	pg	25.0	35.0
MCHC	33.2	g/dl	31.0	38.0
RBC	4.82	10 ¹² /l	3.50	5.50
MCV	93.7	fL	75.0	100.0
HCT	45.1	%	35.0	55.0
RDW	72.0	fL	0.1	250.0
RDW%	13.6	%	11.0	16.0
PLT	233	10 ⁹ /l	130	400
MPV	9.3	fL	6.5	11.0
PDW	12.4	fL	0.1	30.0
PDW%	40.4	%	0.1	99.9
PCT	0.21	%	0.01	99.9
P-LCR	21.9	%	0.1	99.9
P-LCC	51	10 ⁹ /l	1	1999



Dr. Ayala

HOSPITAL MUNICIPAL DR. JOSE CONTRERAS

CALLE. TUNTI CACERE, VILLA TRINA. ESPAILLAT, REP. DOM

809-577-0581

No. Lab.: 123724

R.N.C.

DEPARTAMENTO DE LABORATORIO CLINICO

DATOS DEL PACIENTE

Nombre.: JOSE AGUSTIN RODRIGUEZ

Edad.: 72

ARS: SESPAS

Doctor.:

Fecha.: 06-11-2025

COPROLOGIA

EXAMEN FISICO:

Color: MARRON

Consistencia: PASTOSA

EXAMEN QUIMICO:

Ph:

Sangre Oculta: NEGATIVO

Celulas Vegetales: ALGUNAS

EXAMEN MICROSCOPICO:

Quistes: NO SE OBSERVAN

Huevos: NO SE OBSERVAN

Larvas: NO SE OBSERVAN

Leucocitos: 0-2/C

Hematies: 0-2/C

Otros:

OBSERVACION:

HOSPITAL MUNICIPAL DR. JOSE CONTRERAS

CALLE. TUNTI CACERE, VILLA TRINA. ESPAILLAT, REP. DOM

809-577-0581

R.N.C.

No. Lab.: 123724

DEPARTAMENTO DE LABORATORIO CLINICO

DATOS DEL PACIENTE

Nombre.: JOSE AGUSTIN RODRIGUEZ

Edad.: 72

ARS: SESPAS

Fecha.: 09-11-2025

Doctor.:

EXAMEN DE ORINA

EXAMEN FISICO

Aspecto.: : Claro
Color.: : Amarillo
Olor.: : S. Géneris
Densidad.: : 1015
Ph.: : 6.0
Nitritos.: : NEGATIVO

EXAMEN QUIMICO

Albúmina.: : NEGATIVO
Glucosa.: : NEGATIVO
Acetona.: : NEGATIVO
Bilirrubina.: : NEGATIVO
Hemoglobina.: : NEGATIVO
Urobilinógeno.: : NEGATIVO
Sangre Oculta.: : NEGATIVO

EXAMEN MICROSCOPICO

Leucocitos.: : 2-3/C
Hemáties.: : 0-1/C
Céls. Epiteliales.: : ESCASAS
Céls. Renales.: : AUSENTES

Fibras Mucosas.: : AUSENTES
Bacterias.: : ESCASAS
Levaduras.: : AUSENTES
Parásitos.: : AUSENTES
Cristales.: : AUSENTES
Cilindros.: : AUSENTES



HOSPITAL JOSE CONTRERA VILLA TRIMA

ID 1: 790
 ID 2: JOSE AGUSTIN RODRIGUEZ
 Sec.: 17203
 Fecha: 06-11-2025
 Hora: 07:30 AM
 Perf.: Sangre
 Asp.: Disp. muestreo automatico
 Pos.: NLI
 Oper.:
 Notas:

		Rangos	
WBC	5.2	$10^9/L$	3.5
LYM	2.3	$10^9/L$	0.9
LYM%	44.8	%	15.0
MD	0.3	$10^9/L$	0.1
MD%	7.5	%	2.0
GRA	2.6	$10^9/L$	1.2
GRA%	47.7	%	35.0
HGB	11.8	g/dl	11.5
HCH	33.0	pg	25.0
MCHC	32.8	g/dl	31.0
RBC	3.57	$10^{12}/L$	3.50
MCV	100.4	fL	75.0
HCT	35.9	%	35.0
RDW	79.5	fL	0.1
RDW%	13.5	%	11.0
PLT	229	$10^9/L$	130
MPV	8.9	fL	6.5
PDW	12.2	fL	0.1
PDW%	42.3	%	0.1
PCT	0.20	%	0.01
P-LCR	19.9	%	0.1
P-LCC	45	$10^9/L$	1



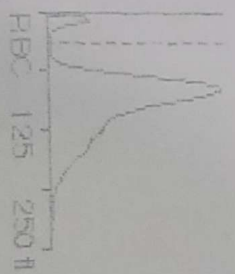

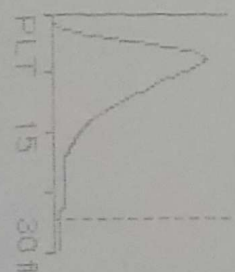

H
 Dr. Buegata

HOSPITAL MUNICIPAL DR. JOSE CONTRERAS
CALLE. TUNTI CACERE, VILLA TRINA. ESPAILLAT, REP. DOM

809-577-0581

No. Lab.: 123720

R.N.C.

DEPARTAMENTO DE LABORATORIO CLINICO

DATOS DEL PACIENTE

Nombre.: JOEL GABRIEL INOA

Edad.: 37

ARS: SESPAS

Doctor.: _____

Fecha.: 06-11-2025

COPROLOGIA

EXAMEN FISICO:

Color: MARRON

Consistencia: PASTOSA

EXAMEN QUIMICO:

Ph: _____

Sangre Oculta: NEGATIVO

Celulas Vegetales: ALGUNAS

EXAMEN MICROSCOPICO:

Quistes: NO SE OBSERVAN

Huevos: NO SE OBSERVAN

Larvas: NO SE OBSERVAN

Leucocitos: 0-2/C

Hematies: 0-2/C

Otros: _____

OBSERVACION: _____



HOSPITAL MUNICIPAL DR. JOSE CONTRERAS

CALLE. TUNTI CACERE, VILLA TRINA. ESPAILLAT, REP. DOM

809-577-0581

R.N.C.

No. Lab.:123720

DEPARTAMENTO DE LABORATORIO CLINICO

DATOS DEL PACIENTE

Nombre.:JOEL GABRIEL INOA CAMACHO

Edad...:37

ARS:SESPAS

Fecha...:09-11-2025

Doctor.:

EXAMEN DE ORINA

EXAMEN FISICO

Aspecto.....: Lig. Turbio
Color.....: Amarillo
Olor.....: S. Génerois
Densidad.....: 1015
Ph.....: 5.0
Nitritos.....: NEGATIVO

EXAMEN QUIMICO

Albúmina.....:NEGATIVO
Glucosa.....: NEGATIVO
Acetona.....: NEGATIVO
Bilirrubina.....:NEGATIVO
Hemoglobina.....:NEGATIVO
Urobilinógeno.....:NEGATIVO
Sangre Oculta.....: NEGATIVO

EXAMEN MICROSCOPICO

Leucocitos.....: 2-3/C
Hematíes.....:0-1/C
Céls. Epiteliales.....:ALGUNAS
Cels. Renales.....: AUSENTES

Fibras Mucosas.....: AUSENTES
Bacterias.....: ALGUNAS
Levaduras.....: AUSENTES
Parásitos.....: AUSENTES
Cristales.....: AUSENTES
Cilindros.....: AUSENTES



HOSPITAL JOSE CONTRERA VILLA TRINA

ID 1: 786
 ID 2: JOSE GABRIEL INOA CAMACHO
 Sec.: 17199
 Fecha: 06-11-2025
 Hora: 07:25 AM
 Perf.: Sangre
 Asp.: Disp. muestreo automatico
 Pos.: #7
 Oper.:
 Notas:

		Rangos	
WBC	6.4	$10^9/l$	3.5 : 10.0
LYM	2.7	$10^9/l$	0.9 : 5.0
LYM%	43.0	%	15.0 : 50.0
MID	0.4	$10^9/l$	0.1 : 1.5
MID%	7.2	%	2.0 : 15.0
GRA	3.3	$10^9/l$	1.2 : 8.0
GRA%	49.8	%	35.0 : 80.0
HGB	14.9	g/dl	11.5 : 16.5
MCH	30.3	pg	25.0 : 35.0
MCHC	33.7	g/dl	31.0 : 38.0
RBC	4.93	$10^{12}/l$	3.50 : 5.50
MCV	90.1	fL	75.0 : 100.0
HCT	44.4	%	35.0 : 55.0
RDW	67.1	fL	0.1 : 250.0
RDW%	12.9	%	11.0 : 16.0
PLT	245	$10^9/l$	130 : 400
MPV	9.4	fL	6.5 : 11.0
PDW	12.9	fL	0.1 : 30.0
PDW%	42.7	%	0.1 : 99.9
PCT	0.23	%	0.01 : 9.99
P-LCR	23.7	%	0.1 : 99.9
P-LCC	58	$10^9/l$	1 : 1999



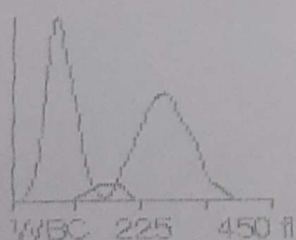

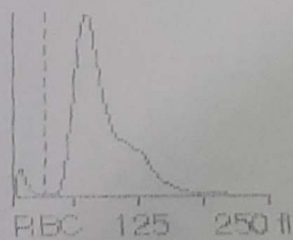

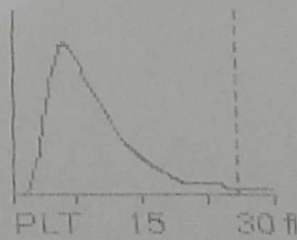

San Andres

HOSPITAL MUNICIPAL DR. JOSE CONTRERAS

CALLE. TUNTI CACERE, VILLA TRINA. ESPAILLAT, REP. DOM

809-577-0581

R.N.C.

No. Lab.:123733

DEPARTAMENTO DE LABORATORIO CLINICO

DATOS DEL PACIENTE

Nombre.:FRANKELLY ALT GONZALES

Edad.:57

ARS:SESPAS

Fecha.:09-11-2025

Doctor.:

EXAMEN DE ORINA

EXAMEN FISICO

Aspecto.....: Lig. Turbio
Color.....: Amarillo
Olor.....: S. Génerois
Densidad.....: 1015
Ph.....: 7.0
Nitritos.....: NEGATIVO

EXAMEN QUIMICO

Albúmina.....:NEGATIVO
Glucosa.....: NEGATIVO
Acetona.....: NEGATIVO
Bilirrubina.....:NEGATIVO
Hemoglobina.....:NEGATIVO
Urobilinógeno.....:NEGATIVO
Sangre Oculta.....: NEGATIVO

EXAMEN MICROSCOPICO

Leucocitos.....: 2-4/C
Hematíes.....: 1-2/C
Céls. Epiteliales.....:MODERADAS
Cels. Renales.....: AUSENTES

Fibras Mucosas.....: AUSENTES
Bacterias.....: MODERADAS
Levaduras.....: AUSENTES
Parásitos.....: AUSENTES
Cristales.....: AUSENTES
Cilindros.....: AUSENTES



HOSPITAL JOSE CONTRERA VILLA TRINA

ID 1: 799
 ID 2: FRANKELIS GONZALEZ GUZMAN
 Sec.: 17212
 Fecha: 06-11-2025
 Hora: 07:41 AM
 Perf.: Sangre
 Asp.: Disp. muestreo automático
 Pos.: #20
 Oper.:
 Notas:

		Rangos	
WBC	6.9	$10^9/l$	3.5 : 10.0
LYM	1.5	$10^9/l$	0.9 : 5.0
LYM%	22.9	%	15.0 : 50.0
MID	0.5	$10^9/l$	0.1 : 1.5
MID%	7.7	%	2.0 : 15.0
GRA	4.9	$10^9/l$	1.2 : 8.0
GRA%	69.4	%	35.0 : 80.0
HGB	14.9	g/dl	11.5 : 16.5
MCH	32.3	pg	25.0 : 35.0
MCHC	33.6	g/dl	31.0 : 38.0
RBC	4.62	$10^{12}/l$	3.50 : 5.50
MCV	96.0	fL	75.0 : 100.0
HCT	44.4	%	35.0 : 55.0
RDW	72.8	fL	0.1 : 250.0
RDW%	12.9	%	11.0 : 16.0
PLT	246	$10^9/l$	130 : 400
MPV	8.0	fL	6.5 : 11.0
PDW	11.2	fL	0.1 : 30.0
PDW%	41.1	%	0.1 : 99.9
PCT	0.19	%	0.01 : 9.99
P-LCR	14.9	%	0.1 : 99.9
P-LCC	36	$10^9/l$	1 : 1999



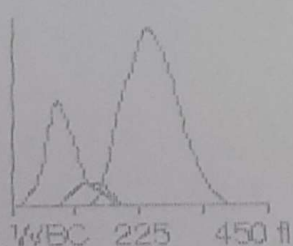

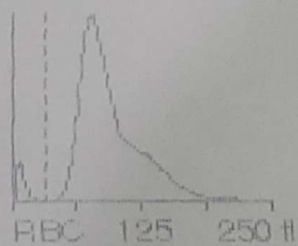

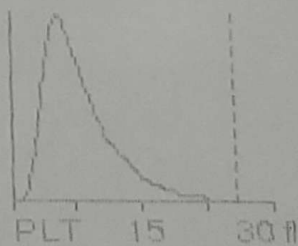

HOSPITAL MUNICIPAL DR. JOSE CONTRERAS

CALLE. TUNTI CACERE, VILLA TRINA. ESPAILLAT, REP. DOM

809-577-0581

R.N.C.

No. Lab.: 123726

DEPARTAMENTO DE LABORATORIO CLINICO

DATOS DEL PACIENTE

Nombre.: STANLEY ANT ANGELES

Edad.: 23

ARS: SESPAS

Fecha.: 09-11-2025

Doctor.:

EXAMEN DE ORINA

EXAMEN FISICO

Aspecto.: Claro
Color.: Amarillo
Olor.: S. Géneris
Densidad.: 1010
Ph.: 6.0
Nitritos.: NEGATIVO

EXAMEN QUIMICO

Albúmina.: NEGATIVO
Glucosa.: NEGATIVO
Acetona.: NEGATIVO
Bilirrubina.: NEGATIVO
Hemoglobina.: NEGATIVO
Urobilinógeno.: NEGATIVO
Sangre Oculta.: NEGATIVO

EXAMEN MICROSCOPICO

Leucocitos.: 2-4/C
Hemafíes.: 1-2/C
Céls. Epiteliales.: ALGUNAS
Céls. Renales.: AUSENTES

Fibras Mucosas.: AUSENTES
Bacterias.: ALGUNAS
Levaduras.: AUSENTES
Parásitos.: AUSENTES
Cristales.: AUSENTES
Cilindros.: AUSENTES



HOSPITAL JOSE CONTRERA VILLA TRINGA

ID 1: 792
 ID 2: ESTARLIN ANGELES BETANCE
 Sec.: 17205
 Fecha: 06-11-2025
 Hora: 07:32 AM
 Perf.: Sangre
 Asp.: Disp. muestreo automatico
 Pos.: #13
 Oper.:
 Notas:

WBC	5.7	10 ⁹ /l	3.5	10.0
LYM	2.3	10 ⁹ /l	0.9	5.0
LYM%	40.3	%	15.0	50.0
MID	0.4	10 ⁹ /l	0.1	1.5
MID%	7.4	%	2.0	15.0
GRA	3.0	10 ⁹ /l	1.2	8.0
GRA%	52.3	%	35.0	80.0
HGB	14.6	g/dl	11.5	16.5
MCH	31.0	pg	25.0	35.0
MCHC	33.3	g/dl	31.0	38.0
REC	4.73	10 ¹² /l	3.50	5.50
MCV	92.9	f1	75.0	100.0
HCT	44.0	%	35.0	55.0
RDW	71.0	f1	0.1	250.0
RDW%	13.2	%	11.0	16.0
PLT	213	10 ⁹ /l	130	400
MPV	10.0	f1	6.5	11.0
PDW	14.0	f1	0.1	30.0
PDW%	43.2	%	0.1	99.9
PCT	0.21	%	0.01	9.99
P-LCR	28.0	%	0.1	99.9
P-LCC	59	10 ⁹ /l	1	1999



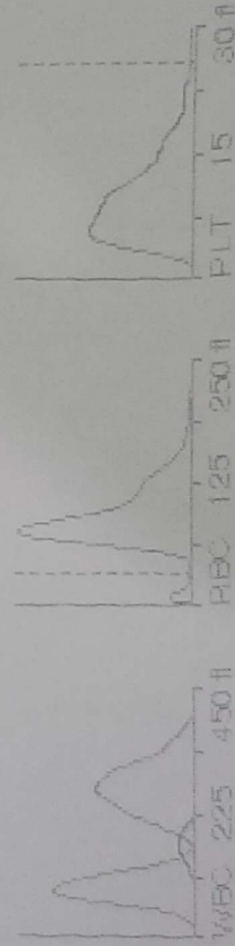

HOSPITAL MUNICIPAL DR. JOSE CONTRERAS
CALLE. TUNTI CACERE, VILLA TRINA. ESPAILLAT, REP. DOM

809-577-0581

No. Lab.:123725

R.N.C.

DEPARTAMENTO DE LABORATORIO CLINICO

DATOS DEL PACIENTE

Nombre.:DANIEL CAMACHO HERRERA

Edad...:19

ARS: SESPAS

Doctor.:

Fecha...:06-11-2025

COPROLOGIA

EXAMEN FISICO:

Color: MARRON

Consistencia: PASTOSA

EXAMEN QUIMICO:

Ph:

Sangre Oculta: NEGATIVO

Celulas Vegetales: ALGUNAS

EXAMEN MICROSCOPICO:

Quiistes: NO SE OBSERVAN

Huevos: NO SE OBSERVAN

Larvas: NO SE OBSERVAN

Leucocitos: 0-2/C

Hematies: 0-2/C

Otros:

OBSERVACION:



Servicio Regional de Salud Norcentral, RII

HOSPITAL MUNICIPAL DR. JOSE CONTRERAS

CALLE. TUNTI CACERE, VILLA TRINA. ESPAILLAT, REP. DOM

809-577-0581

R.N.C.

No. Lab.:123725

DEPARTAMENTO DE LABORATORIO CLINICO

DATOS DEL PACIENTE

Nombre.: DANIEL CAMACHO HERRERA

Edad.: 19

ARS: SESPAS

Fecha.: 09-11-2025

Doctor.:

EXAMEN DE ORINA

EXAMEN FISICO

Aspecto.....: Claro
Color.....: Amarillo
Olor.....: S. Génerois
Densidad.....: 1020
Ph.....: 6.0
Nitritos.....: NEGATIVO

EXAMEN QUIMICO

Albúmina.....: NEGATIVO
Glucosa.....: NEGATIVO
Acetona.....: NEGATIVO
Bilirrubina.....: NEGATIVO
Hemoglobina.....: NEGATIVO
Urobilinógeno.....: NEGATIVO
Sangre Oculta.....: NEGATIVO

EXAMEN MICROSCOPICO

Leucocitos.....: 2-3/C
Hematíes.....: 0-1/C
Céls. Epiteliales.....: ESCASAS
Cels. Renales.....: AUSENTES

Fibras Mucosas.....: AUSENTES
Bacterias.....: ESCASAS
Levaduras.....: AUSENTES
Parásitos.....: AUSENTES
Cristales.....: AUSENTES
Cilindros.....: AUSENTES



HOSPITAL JOSE CONTRERA VILLA TRINA

ID 1: 791
 ID 2: DANIEL CAMCHO HERRERA
 Sec.: 17204
 Fecha: 06-11-2025
 Hora: 07:31 AM
 Perf.: Sangre
 Asp.: Disp. muestreo automatico
 Pos.: #12
 Oper.:
 Notas:

			Rangos	
WBC	5.4	$10^9/l$	3.5	10.0
LYM	2.0	$10^9/l$	0.9	5.0
LYM%	38.0	%	15.0	50.0
MID	0.4	$10^9/l$	0.1	1.5
MID%	8.4	%	2.0	15.0
GRA	3.0	$10^9/l$	1.2	8.0
GRA%	53.6	%	35.0	80.0
HGB	15.9	g/dl	11.5	16.5
MCH	30.1	pg	25.0	35.0
MCHC	34.0	g/dl	31.0	38.0
RBC	5.28	$10^{12}/l$	3.50	5.50
MCV	88.3	fl	75.0	100.0
HCT	46.7	%	35.0	55.0
RDW	63.8	fl	0.1	250.0
RDW%	12.3	%	11.0	16.0
PLT	146	$10^9/l$	130	400
MPV	10.0	fl	6.5	11.0
PDW	14.4	fl	0.1	30.0
PDW%	46.0	%	0.1	99.9
PCT	0.14	%	0.01	9.99
P-LCR	28.7	%	0.1	99.9
P-LCC	42	$10^9/l$	1	1999



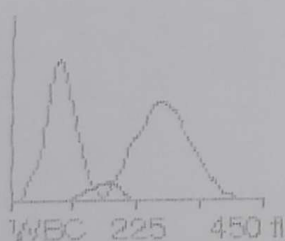

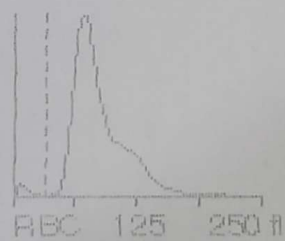

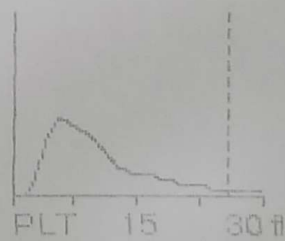

Dr. [Signature]
 NC

HOSPITAL MUNICIPAL DR. JOSE CONTRERAS

CALLE. TUNTI CACERE, VILLA TRINA. ESPAILLAT, REP. DOM

809-577-0581

R.N.C.

No. Lab.:123714

DEPARTAMENTO DE LABORATORIO CLINICO

DATOS DEL PACIENTE

Nombre.: PEDRO RAFAEL JIMENEZ

Edad.: 42

ARS: SESPAS

Fecha.: 09-11-2025

Doctor.:

EXAMEN DE ORINA

EXAMEN FISICO

Aspecto.....: Claro
Color.....: Amarillo
Olor.....: S. Géneris
Densidad.....: 1020
Ph.....: 7.0
Nitritos.....: NEGATIVO

EXAMEN QUIMICO

Albúmina.....: NEGATIVO
Glucosa.....: NEGATIVO
Acetona.....: NEGATIVO
Bilirrubina.....: NEGATIVO
Hemoglobina.....: NEGATIVO
Urobilinógeno.....: NEGATIVO
Sangre Oculta.....: NEGATIVO

EXAMEN MICROSCOPICO

Leucocitos.....: 2-4/C
Hematíes.....: 0-1/C
Céls. Epiteliales.....: ESCASAS
Cels. Renales.....: AUSENTES

Fibras Mucosas.....: AUSENTES
Bacterias.....: ALGUNAS
Levaduras.....: AUSENTES
Parásitos.....: AUSENTES
Cristales.....: AUSENTES
Cilindros.....: AUSENTES



HOSPITAL JOSE CONTRERA VILLA TRINA

ID 1: 781
 ID 2: PEDRO RAFAEL JIMENEZ
 Sec.: 17194
 Fecha: 06-11-2025
 Hora: 07:17 AM
 Perf.: Sangre
 Asp.: Disp. muestreo automático
 Pos.: #2
 Oper.:
 Notas:

			Rangos	
WBC	8.0	$10^9/l$	3.5	:: 10.0
LYN	2.1	$10^9/l$	0.9	:: 5.0
LYM%	26.3	%	15.0	:: 50.0
MID	0.8	$10^9/l$	0.1	:: 1.5
MID%	10.2	%	2.0	:: 15.0
GRA	5.1	$10^9/l$	1.2	:: 8.0
GRA%	63.5	%	35.0	:: 80.0
HGB	14.2	g/dl	11.5	:: 16.5
MCH	25.7	pg	25.0	:: 35.0
MCHC	32.6	g/dl	31.0	:: 38.0
RBC	5.53	$10^{12}/l$	3.50	:: 5.50
MCV	78.8	fL	75.0	:: 100.0
HCT	43.6	%	35.0	:: 55.0
RDW	57.4	fL	0.1	:: 250.0
RDW%	13.4	%	11.0	:: 16.0
PLT	191	$10^9/l$	130	:: 400
MPV	8.4	fL	6.5	:: 11.0
PDW	11.8	fL	0.1	:: 30.0
PDW%	43.1	%	0.1	:: 99.9
PCT	0.16	%	0.01	:: 9.99
P-LCR	18.6	%	0.1	:: 99.9
P-LCC	35	$10^9/l$	1	:: 1999



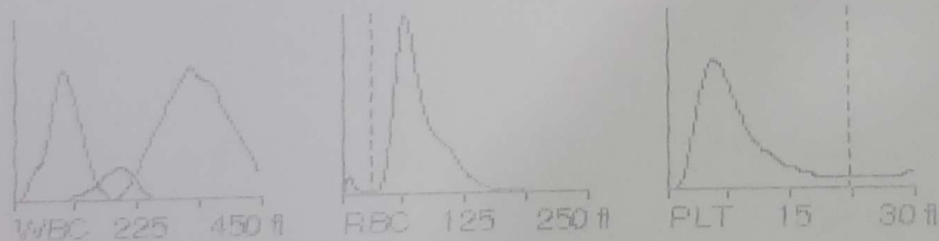

HOSPITAL MUNICIPAL DR. JOSE CONTRERAS

.CALLE. TUNTI CACERE, VILLA TRINA. ESPAILLAT, REP. DOM

809-577-0581

R.N.C.

No. Lab.:123765

DEPARTAMENTO DE LABORATORIO CLINICO

DATOS DEL PACIENTE

ARS:SESPAS

Nombre.:CRISTODARLY CAMACHO

Fecha.:06-11-2025

Edad.:0

Doctor.:

EXAMEN DE ORINA

EXAMEN FISICO

Aspecto.....: Claro
Color.....: Amarillo
Olor.....: S. Géneris
Densidad.....: 1.030
Ph.....: 6.0
Nitritos.....: NEGATIVO

EXAMEN QUIMICO

Albumina.....: NEGATIVO
Glucosa.....: NEGATIVO
Acetona.....: NEGATIVO
Bilirrubina.....: NEGATIVO
Hemoglobina.....: NEGATIVO
Urobilinógeno.....: NEGATIVO
Sangre Oculta.....: NEGATIVO

EXAMEN MICROSCOPICO

Leucocitos.....: 2-3/C
Hemates.....: 0-2/C
Céls. Epiteliales.....: ESCASAS
Céls. Renales.....: AUSENTES

Fibras Mucosas.....: AUSENTES
Bacterias.....: ESCASAS
Levaduras.....: AUSENTES
Parásitos.....: AUSENTES
Cristales.....: AUSENTES
Cilindros.....: AUSENTES



HOSPITAL MUNICIPAL DR. JOSE CONTRERAS

CALLE. TUNTI CACERE, VILLA TRINA. ESPAILLAT, REP. DOM

809-577-0581

No. Lab.:123765

R.N.C.

DEPARTAMENTO DE LABORATORIO CLINICO

DATOS DEL PACIENTE

Nombre.: CRISTODARLY CAMACHO

Edad.:0

ARS: SESPAS

Doctor.:

Fecha.:06-11-2025

COPROLOGIA

EXAMEN FISICO:

Color: MARRON

Consistencia: BLANDA

EXAMEN QUIMICO:

Ph:

Sangre Oculta: NEGATIVO

Celulas Vegetales: ALGUNAS

EXAMEN MICROSCOPICO:

Quistes: BLASTOCYSTIS HOMINIS

Huevos: NO SE OBSERVAN

Larvas: NO SE OBSERVAN

Leucocitos: 0-2/C

Hematies: 0-2/C

Otros:

OBSERVACION: GRANULOS DE ALMIDON

Servicio Regional de Salud Norcentral, RII

HOSPITAL JOSE CONTRERA VILLA TRINA

ID 1: 825
 ID 2: CRISTODARLY CAMACHO
 Sec.: 17246
 Fecha: 06-11-2025
 Hora: 01:35 PM
 Perf.: Sangre
 Asp.: Disp. muestreo automático
 Pos.: #1
 Oper.:
 Notas:

			Rangos	
WBC	5.7	$10^9/l$	3.5	10.0
LYM	1.6	$10^9/l$	0.9	5.0
LYM%	28.7	%	15.0	50.0
MID	0.5	$10^9/l$	0.1	1.5
MID%	8.5	%	2.0	15.0
GRA	3.6	$10^9/l$	1.2	8.0
GRA%	62.8	%	35.0	80.0
HGB	16.3	g/dl	11.5	16.5
MCH	30.4	pg	25.0	35.0
MCHC	32.3	g/dl	31.0	38.0
RBC	5.37	$10^{12}/l$	3.50	5.50
MCV	94.0	fl	75.0	100.0
HCT	50.5	%	35.0	55.0
RDW	70.5	fl	0.1	250.0
RDW%	12.7	%	11.0	16.0
PLT	156	$10^9/l$	130	400
MPV	10.2	fl	6.5	11.0
PDW	14.1	fl	0.1	30.0
PDW%	44.5	%	0.1	99.9
PCT	0.16	%	0.01	9.99
P-LCR	29.8	%	0.1	99.9
P-LCC	46	$10^9/l$	1	1999



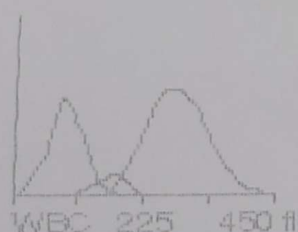

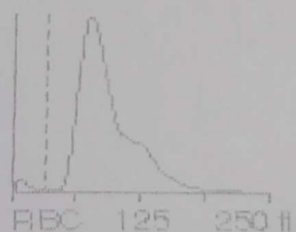

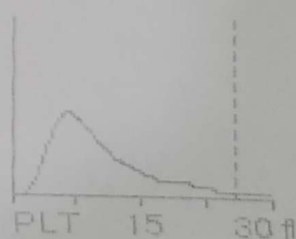

HOSPITAL MUNICIPAL DR. JOSE CONTRERAS

CALLE. TUNTI CACERE, VILLA TRINA. ESPAILLAT, REP. DOM

809-577-0581

R.N.C.

No. Lab.:123762

DEPARTAMENTO DE LABORATORIO CLINICO

DATOS DEL PACIENTE

Nombre.:BARTOLO JIMENEZ

Edad.:54

ARS:SESPAS

Fecha.:06-11-2025

Doctor.:

EXAMEN DE ORINA

EXAMEN FISICO

Aspecto.....: Claro
Color.....: Amarillo
Olor.....: S. Génerois
Densidad.....: 1020
Ph.....: 5.0
Nitritos.....: NEGATIVO

EXAMEN QUIMICO

Albúmina.....:NEGATIVO
Glucosa.....: NEGATIVO
Acetona.....: NEGATIVO
Bilirrubina.....:NEGATIVO
Hemoglobina.....:NEGATIVO
Urobilinógeno.....:NEGATIVO
Sangre Oculta.....: NEGATIVO

EXAMEN MICROSCOPICO

Leucocitos.....: 2-3/C
Hematíes.....:0-1/C
Céls. Epiteliales.....:ESCASAS
Cels. Renales.....: AUSENTES

Fibras Mucosas.....: AUSENTES
Bacterias.....: ESCASAS
Levaduras.....: AUSENTES
Parásitos.....: AUSENTES
Cristales.....: AUSENTES
Cilindros.....: AUSENTES



HOSPITAL MUNICIPAL DR. JOSE CONTRERAS
CALLE. TUNTI CACERE, VILLA TRINA. ESPAILLAT, REP. DOM

809-577-0581

No. Lab.:123762

R.N.C.

DEPARTAMENTO DE LABORATORIO CLINICO

DATOS DEL PACIENTE

Nombre.: BARTOLO JUMENEZ

Edad...:0

ARS: SESPAS

Doctor.:

Fecha...:06-11-2025

COPROLOGIA

EXAMEN FISICO:

Color: MARRON

Consistencia: PASTOSA

EXAMEN QUIMICO:

Ph:

Sangre Oculta: NEGATIVO

Celulas Vegetales: ALGUNAS

EXAMEN MICROSCOPICO:

Quistes: ELASTOCYSTIS HOMINIS

Huevos: NO SE OBSERVAN

Larvas: NO SE OBSERVAN

Leucocitos: 0-2/C

Hematies: 0-2/C

Otros:

OBSERVACION:

Servicio Regional de Salud Norcentral, RII

HOSPITAL JOSE CONTRERA VILLA

ID 1: 821
 ID 2: BARTOLO JIMENEZ
 Sec.: 17228
 Fecha: 06-11-2025
 Hora: 08:06 AM
 Perf.: Sangre
 Asp.: Tubo abierto
 Oper.:
 Notas:

WBC	6.6	10 ⁹ /l	3.5	10.0
LYM	1.7	10 ⁹ /l	0.9	5.0
LYM%	26.8	%	15.0	50.0
MID	0.4	10 ⁹ /l	0.1	1.5
MID%	7.3	%	2.0	15.0
GRA	4.5	10 ⁹ /l	1.2	8.0
GRA%	65.9	%	35.0	80.0
HGB	14.4	g/dl	11.5	16.5
MCH	30.8	Pg	25.0	35.0
MCHC	33.2	g/dl	31.0	38.0
REC	4.68	10 ¹² /l	3.50	5.50
MCV	92.8	fl	75.0	100.0
HCT	43.4	%	35.0	55.0
RDW	75.1	fl	0.1	250.0
RDW%	14.3	%	11.0	16.0
PLT	190	10 ⁹ /l	130	400
MPV	8.9	fl	6.5	11.0
PDW	12.4	fl	0.1	30.0
PDW%	42.5	%	0.1	99.9
PCT	0.17	%	0.01	9.99
P-LCR	20.3	%	0.1	99.9
P-LCC	38	10 ⁹ /l	1	1999



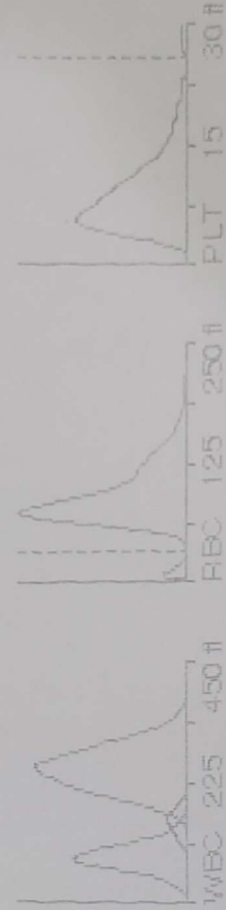

HOSPITAL MUNICIPAL DR. JOSE CONTRERAS

CALLE. TUNTI CACERE, VILLA TRINA. ESPAILLAT, REP. DOM

809-577-0581

R.N.C.

No. Lab.:123752

DEPARTAMENTO DE LABORATORIO CLINICO

DATOS DEL PACIENTE

Nombre.: KEILYN CAMACHO HERRERA

Edad.: 24

ARS; SESPAS

Fecha.: 06-11-2025

Doctor.:

EXAMEN DE ORINA

EXAMEN FISICO

Aspecto.....: Claro
Color.....: Amarillo
Olor.....: S. Géneris
Densidad.....: 1010
Ph.....: 6.0
Nitritos.....: NEGATIVO

EXAMEN QUIMICO

Albúmina.....: NEGATIVO
Glucosa.....: NEGATIVO
Acetona.....: NEGATIVO
Bilirrubina.....: NEGATIVO
Hemoglobina.....: NEGATIVO
Urobilinógeno.....: NEGATIVO
Sangre Oculta.....: NEGATIVO

EXAMEN MICROSCOPICO

Leucocitos.....: 2-4/C
Hematíes.....: 0-1/C
Céls. Epiteliales.....: ESCASAS
Céls. Renales.....: AUSENTES

Fibras Mucosas.....: AUSENTES
Bacterias.....: ESCASAS
Levaduras.....: AUSENTES
Parásitos.....: AUSENTES
Cristales.....: AUSENTES
Cilindros.....: AUSENTES



HOSPITAL MUNICIPAL DR. JOSE CONTRERAS
(CALLE TINTI CACERE, VILLA TRINA, ESPAILLAT, REP. DOM)

809-577-0581

No. Lab. 123792

R.N.C.

DEPARTAMENTO DE LABORATORIO CLINICO

DATOS DEL PACIENTE

Nombre: KATHLYN CAMACHO HERPILIA

Edad: 40

AREAS SUSCAS

Diagnostico

Pac. No. 086-11-2023

CONTROL OCULAR

EXAMEN FISICO:

Examen Fisico: Normal
Examen Fisico: Normal

EXAMEN QUIMICO:

Examen Quimico: Normal
Examen Quimico: Normal

EXAMEN MICROSCOPICO:

Examen Microscopico: Normal
Examen Microscopico: Normal
Examen Microscopico: Normal
Examen Microscopico: Normal
Examen Microscopico: Normal
Examen Microscopico: Normal



HOSPITAL JOSE CONTRERA VILLA TRINA

ID 1: 811
 ID 2: KEILIN CAMACHO HERRERA
 Sec.: 17234
 Fecha: 06-11-2025
 Hora: 08:14 AM
 Perf.: Sangre
 Asp.: Tubo abierto
 Oper.:
 Notas:

WBC	6.8	10 ⁹ /l	3.5	10.0
LYM	2.3	10 ⁹ /l	0.9	5.0
LYM%	33.6	%	15.0	50.0
MID	0.5	10 ⁹ /l	0.1	1.5
MID%	8.4	%	2.0	15.0
GRA	4.0	10 ⁹ /l	1.2	8.0
GRA%	58.0	%	35.0	80.0
HGB	14.4	g/dl	11.5	16.5
MCH	29.7	pg	25.0	35.0
MCHC	35.0	g/dl	31.0	38.0
REC	4.87	10 ¹² /l	3.50	5.50
MCV	84.7	f1	75.0	100.0
HCT	41.3	%	35.0	55.0
RDW _a	60.7	f1	0.1	250.0
RDW%	12.4	%	11.0	16.0
PLT	178	10 ⁹ /l	130	400
MPV	9.9	f1	6.5	11.0
PDW _a	14.0	f1	0.1	30.0
PDW%	45.8	%	0.1	99.9
PCT	0.17	%	0.01	9.99
P-LCR	28.4	%	0.1	99.9
P-LCC	50	10 ⁹ /l	1	1999



HOSPITAL MUNICIPAL DR. JOSE CONTRERAS

CALLE. TUNTI CACERE, VILLA TRINA. ESPAILLAT, REP. DOM

809-577-0581

R.N.C.

No. Lab.: 123750

DEPARTAMENTO DE LABORATORIO CLINICO

DATOS DEL PACIENTE

Nombre.: JUAN CIPRIAN HERNANDEZ

Edad...: 61

ARS: SESPAS

Fecha...: 06-11-2025

Doctor.:

EXAMEN DE ORINA

EXAMEN FISICO

Aspecto.....: Lig. Turbio
Color.....: Amarillo
Olor.....: S. Géneris
Densidad.....: 1030
Ph.....: 6.0
Nitritos.....: NEGATIVO

EXAMEN QUIMICO

Albúmina.....: NEGATIVO
Glucosa.....: NEGATIVO
Acetona.....: NEGATIVO
Bilirrubina.....: NEGATIVO
Hemoglobina.....: NEGATIVO
Urobilinógeno.....: NEGATIVO
Sangre Oculta.....: NEGATIVO

EXAMEN MICROSCOPICO

Leucocitos.....: 2-4/C
Hematíes.....: 0-1/C
Céls. Epiteliales.....: ESCASAS
Céls. Renales.....: AUSENTES

Fibras Mucosas.....: PRESENTES
Bacterias.....: ALGUNAS
Levaduras.....: AUSENTES
Parásitos.....: AUSENTES
Cristales.....: AUSENTES
Cilindros.....: AUSENTES



HOSPITAL MUNICIPAL DR. JOSE CONTRERAS
CALLE. TUNTI CACERE, VILLA TRINA. ESPAILLAT, REP. DOM

809-577-0581

No. Lab.:123750

R.N.C.

DEPARTAMENTO DE LABORATORIO CLINICO

DATOS DEL PACIENTE

Nombre.:JUAN CIPRIAN HERNANDEZ

Edad...:0

ARS: SESPAS

Doctor.:

Fecha...:06-11-2025

COPROLOGIA

EXAMEN FISICO:

Color: MARRON

Consistencia: PASTOSA

EXAMEN QUIMICO:

Ph:

Sangre Oculta: NEGATIVO

Celulas Vegetales: ALGUNAS

EXAMEN MICROSCOPICO:

Quiistes:NO SE OBSERVAN

Huevos:NO SE OBSERVAN

Larvas:NO SE OBSERVAN

Leucocitos: 0-2/C

Hematies: 0-2/C

Otros:

OBSERVACION: GRANULOS DE ALMIDON



Servicio Regional de Salud Norcentral, RII

HOSPITAL JOSE CONTRERA VILLA TRINA

ID 1: JUAN CIPRIAN HERNANDEZ

ID 2: 809

Sec.: 17235

Fecha: 06-11-2025

Hora: 08:15 AM

Perf.: Sangre

Asp.: Tubo abierto

Oper.:

Notas:

WBC	6.5	10 ⁹ /l	3.5	:	10.0
LYM	1.9	10 ⁹ /l	0.9	:	5.0
LYM%	30.0	%	15.0	:	50.0
MID	0.5	10 ⁹ /l	0.1	:	1.5
MID%	7.6	%	2.0	:	15.0
GRA	4.1	10 ⁹ /l	1.2	:	8.0
GRA%	62.4	%	35.0	:	80.0
HGB	15.7	g/dl	11.5	:	16.5
MCH	51.3	pg	25.0	:	35.0
MCHC	33.1	g/dl	31.0	:	38.0
RBC	5.03	10 ¹² /l	3.50	:	5.50
MCV	94.5	fL	75.0	:	100.0
HCT	47.5	%	35.0	:	55.0
RDW	73.2	fL	0.1	:	250.0
RDW%	13.4	%	11.0	:	16.0
PLT	153	10 ⁹ /l	130	:	400
MPV	9.4	fL	6.5	:	11.0
PDW	13.0	fL	0.1	:	30.0
PDW%	44.1	%	0.1	:	99.9
PCT	0.14	%	0.01	:	9.99
P-LCR	23.6	%	0.1	:	99.9
P-LCC	36	10 ⁹ /l	1	:	1999



HOSPITAL MUNICIPAL DR. JOSE CONTRERAS

CALLE. TUNTI CACERE, VILLA TRINA. ESPAILLAT, REP. DOM

809-577-0581

R.N.C.

No. Lab.:123729

DEPARTAMENTO DE LABORATORIO CLINICO

DATOS DEL PACIENTE

Nombre.: MELVIN CAMACHO HERRERA

Edad.: 21

ARS: SESPAS

Fecha.: 06-11-2025

Doctor.:

EXAMEN DE ORINA

EXAMEN FISICO

Aspecto.....: Claro
Color.....: Amarillo
Olor.....: S. Géneris
Densidad.....: 1030
Ph.....: 5.0
Nitritos.....: NEGATIVO

EXAMEN QUIMICO

Albúmina.....: NEGATIVO
Glucosa.....: NEGATIVO
Acetona.....: NEGATIVO
Bilirrubina.....: NEGATIVO
Hemoglobina.....: NEGATIVO
Urobilinógeno.....: NEGATIVO
Sangre Oculta.....: NEGATIVO

EXAMEN MICROSCOPICO

Leucocitos.....: 2-3/C
Hematies.....: 0-1/C
Céls. Epiteliales.....: ALGUNAS
Céls. Renales.....: AUSENTES

Fibras Mucosas.....: AUSENTES
Bacterias.....: ALGUNAS
Levaduras.....: AUSENTES
Parásitos.....: AUSENTES
Cristales.....: AUSENTES
Cilindros.....: AUSENTES



HOSPITAL MUNICIPAL DR. JOSE CONTRERAS
CALLE. TUNTI CACERE, VILLA TRINA. ESPAILLAT, REP. DOM

809-577-0581

No. Lab.:123729

R.N.C.

DEPARTAMENTO DE LABORATORIO CLINICO

DATOS DEL PACIENTE

ARS: SESPAS

Doctor.:

Nombre.: MELVIN CAMACHO HERRERA

Fecha.: 06-11-2025

Edad.: 21

COPROLOGIA

EXAMEN FISICO:

Color: MARRON

Consistencia: DIARREICA

EXAMEN QUIMICO:

Ph:

Sangre Oculta: POSITIVO

Celulas Vegetales: ALGUNAS

EXAMEN MICROSCOPICO:

Quistes: BLASTOCYSTIS HOMINIS

Huevos: NO SE OBSERVAN

Larvas: NO SE OBSERVAN

Leucocitos: 0-2/C

Hematies: 2-4/C

Otros:

OBSERVACION:



HOSPITAL JOSE CONTRERA VILLA TRINA

ID 1: 795
 ID 2: MELVIN CAMACHO HERRERA
 Sec.: 17208
 Fecha: 06-11-2025
 Hora: 07:36 AM
 Perf.: Sangre
 Asp.: Disp. muestreo automático
 Pos.: #16
 Oper.:
 Notas:

WBC	5.0	10 ⁹ /l	3.5	10.0
LYM	1.5	10 ⁹ /l	0.9	5.0
LYM%	29.5	%	15.0	50.0
MID	0.4	10 ⁹ /l	0.1	1.5
MID%	7.9	%	2.0	15.0
GRA	3.1	10 ⁹ /l	1.2	8.0
GRA%	62.6	%	35.0	80.0
HGB	14.4	g/dl	11.5	16.5
MCH	29.5	pg	23.0	35.0
MCHC	33.2	g/dl	31.0	38.0
REC	4.90	10 ¹² /l	3.50	5.50
MCV	88.7	fl	75.0	100.0
HCT	43.5	%	35.0	55.0
RDW _a	65.7	fl	0.1	250.0
RDW%	12.9	%	11.0	16.0
PLT	137	10 ⁹ /l	130	400
MPV	9.8	fl	6.5	11.0
PDW _a	14.0	fl	0.1	30.0
PDW%	46.8	%	0.1	99.9
PCT	0.13	%	0.01	9.99
P-LCR	27.5	%	0.1	99.9
P-LCC	37	10 ⁹ /l	1	1999



HOSPITAL MUNICIPAL DR. JOSE CONTRERAS

CALLE. TUNTI CACERE, VILLA TRINA. ESPAILLAT, REP. DOM

809-577-0581

R.N.C.

No. Lab.:123721

DEPARTAMENTO DE LABORATORIO CLINICO

DATOS DEL PACIENTE

Nombre.:RAFAEL ANT TAVERAS

Edad...:61

ARS:SESPAS

Fecha.:06-11-2025

Doctor.:

EXAMEN DE ORINA

EXAMEN FISICO

Aspecto.....: Turbio
Color.....: Amarillo
Olor.....: S. Géneris
Densidad.....: 1025
Ph.....: 5.0
Nitritos.....: NEGATIVO

EXAMEN QUIMICO

Albúmina.....: NEGATIVO
Glucosa.....: 2(+)
Acetona.....: NEGATIVO
Bilirrubina.....: NEGATIVO
Hemoglobina.....: NEGATIVO
Urobilinógeno.....: NEGATIVO
Sangre Oculta.....: NEGATIVO

EXAMEN MICROSCOPICO

Leucocitos.....: 4-6/C
Hematies.....: 2-4/C
Céls. Epiteliales.....: ALGUNAS
Cels. Renales.....: AUSENTES

Fibras Mucosas.....: AUSENTES
Bacterias.....: MODERADAS
Levaduras.....: AUSENTES
Parásitos.....: AUSENTES
Cristales.....: AUSENTES
Cilindros.....: AUSENTES



HOSPITAL MUNICIPAL DR. JOSE CONTRERAS

CALLE. TUNTI CACERE, VILLA TRINA. ESPAILLAT, REP. DOM

809-577-0581

No. Lab.:123721

R.N.C.

DEPARTAMENTO DE LABORATORIO CLINICO

DATOS DEL PACIENTE

Nombre.: RAFAEL ANT TAVERAS

Edad.: 61

ARS: SESPAS

Doctor.:

Fecha.: 06-11-2025

COPROLOGIA

EXAMEN FISICO:

Color: MARRON

Consistencia: PASTOSA

EXAMEN QUIMICO:

Ph:

Sangre Oculta: NEGATIVO

Celulas Vegetales: ALGUNAS

EXAMEN MICROSCOPICO:

Quistes: NO SE OBSERVAN

Huevos: NO SE OBSERVAN

Larvas: NO SE OBSERVAN

Leucocitos: 0-2/C

Hematies: 0-2/C

Otros:

OBSERVACION: GRANULOS DE ALMIDON



Servicio Regional de Salud Norcentral, RII

HOSPITAL JOSE CONTRERA VILLA TRINA

ID 1: 1787

ID 2: RAFAEL TAVERAS MARTINEZ

Sec.: 17200

Fecha: 06-11-2025

Hora: 07:27 AM

Perf.: Sangre

Asp.: Disp. muestreo automático

Pos.: H8

Oper.:

Notas:

WBC	9.2	10 ⁹ /l	3.5	:	10.0
LYM	2.5	10 ⁹ /l	0.9	:	5.0
LYM%	27.9	%	15.0	:	50.0
MID	0.7	10 ⁹ /l	0.1	:	1.5
MID%	7.6	%	2.0	:	13.0
GRA	6.0	10 ⁹ /l	1.2	:	8.0
GRA%	64.5	%	35.0	:	80.0
HGB	13.6	g/dl	11.5	:	16.5
MCH	29.5	pg	25.0	:	35.0
MCHC	33.2	g/dl	31.0	:	38.0
RBC	4.60	10 ¹² /l	3.50	:	5.50
MCV	68.7	fL	75.0	:	100.0
HCT	40.9	%	35.0	:	55.0
RDW	66.3	fL	0.1	:	250.0
RDW%	13.2	%	11.0	:	16.0
PLT	224	10 ⁹ /l	130	:	400
PFV	8.9	fL	6.5	:	11.0
PDW	12.0	fL	0.1	:	30.0
PDW%	40.8	%	0.1	:	99.9
PCT	0.20	%	0.01	:	9.99
P-LCR	19.4	%	0.1	:	99.9
P-LCC	43	10 ⁹ /l	1	:	1999



HOSPITAL MUNICIPAL DR. JOSE CONTRERAS

CALLE. TUNTI CACERE, VILLA TRINA. ESPAILLAT, REP. DOM

809-577-0581

R.N.C.

No: Lab.:123734

DEPARTAMENTO DE LABORATORIO CLINICO

DATOS DEL PACIENTE

Nombre.: JOSE RAMON CRISOTOMO

Edad.: 57

ARS: SESPAS

Fecha.: 06-11-2025

Doctor.:

EXAMEN DE ORINA

EXAMEN FISICO

Aspecto.....: Claro
Color.....: Amarillo
Olor.....: S. Géneris
Densidad.....: 1010
Ph.....: 7.5
Nitritos.....: NEGATIVO

EXAMEN QUIMICO

Albúmina.....: NEGATIVO
Glucosa.....: NEGATIVO
Acetona.....: NEGATIVO
Bilirrubina.....: NEGATIVO
Hemoglobina.....: NEGATIVO
Urobilinógeno.....: NEGATIVO
Sangre Oculta.....: NEGATIVO

EXAMEN MICROSCOPICO

Leucocitos.....: 2-4/C
Hematies.....: 0-1/C
Céls. Epiteliales.....: ESCASAS
Cels. Renales.....: AUSENTES

Fibras Mucosas.....: AUSENTES
Bacterias.....: ESCASAS
Levaduras.....: AUSENTES
Parásitos.....: AUSENTES
Cristales.....: AUSENTES
Cilindros.....: AUSENTES



HOSPITAL MUNICIPAL DR. JOSE CONTRERAS
CALLE. TUNTI CACERE, VILLA TRINA. ESPAILLAT, REP. DOM

809-577-0581

No. Lab.:123734

R.N.C.

DEPARTAMENTO DE LABORATORIO CLINICO

DATOS DEL PACIENTE

ARS: SESPAS

Doctor.:

Nombre.: JOSE RAMON CRISOTOMO

Edad.: 57

Fecha.: 06-11-2025

COPROLOGIA

EXAMEN FISICO:

Color: MARRON

Consistencia: BLANDA

EXAMEN QUIMICO:

Ph:

Sangre Oculta: NEGATIVO

Celulas Vegetales: ALGUNAS

EXAMEN MICROSCOPICO:

Quistes: ENDOLIMAX NANA

Huevos: NO SE OBSERVAN

Larvas: NO SE OBSERVAN

Leucocitos: 0-2/C

Hematies: 0-2/C

Otros:

OBSERVACION: GRANULOS DE ALMIDON

Servicio Regional de Salud Norcentral, RII

HOSPITAL JOSE CONTRERA VILLA TRINA

ID 1: 800
 ID 2: JOSE RAMON CRISOSTOMO
 Sec.: 17226
 Fecha: 06-11-2025
 Hora: 08:02 AM
 Perf.: Sangre
 Asp.: Tubo abierto
 Oper.:
 Notas:

WBC	5.3	10 ⁹ /l	3.5	=	10.0
LYM	1.8	10 ⁹ /l	0.9	=	5.0
LYM%	35.1	%	15.0	=	50.0
MID	0.3	10 ⁹ /l	0.1	=	1.5
MID%	6.9	%	2.0	=	15.0
GRA	3.2	10 ⁹ /l	1.2	=	8.0
GRA%	58.0	%	35.0	=	80.0
HGB	13.8	g/dl	11.5	=	16.5
MCH	28.4	pg	25.0	=	35.0
MCHC	32.8	g/dl	31.0	=	38.0
RBC	4.86	10 ¹² /l	3.50	=	5.50
MCV	86.7	fl	75.0	=	100.0
HCT	42.2	%	35.0	=	55.0
RDW _a	67.0	fl	0.1	=	250.0
RDW%	13.8	%	11.0	=	16.0
PLT	216	10 ⁹ /l	130	=	400
MPV	9.8	fl	6.5	=	11.0
PDW _a	13.4	fl	0.1	=	30.0
PDW%	42.5	%	0.1	=	99.9
PCT	0.21	%	0.01	=	9.99
P-LCR	27.5	%	0.1	=	99.9
P-LCC	59	10 ⁹ /l	1	=	1999



HOSPITAL MUNICIPAL DR. JOSE CONTRERAS

CALLE. TUNTI CACERE, VILLA TRINA. ESPAILLAT, REP. DOM

809-577-0581

R.N.C.

No. Lab.:123767

DEPARTAMENTO DE LABORATORIO CLINICO

DATOS DEL PACIENTE

Nombre.:NICOLAS ANTONIO ANGELES

Edad.:0

ARS:SESPAS

Fecha...:06-11-2025

Doctor.:

EXAMEN DE ORINA

EXAMEN FISICO

Aspecto.....: Turbio
Color.....: Amarillo
Olor.....: S. Géneris
Densidad.....: 1.010
Ph.....: 8.0
Nitritos.....: NEGATIVO

EXAMEN QUIMICO

Albúmina.....: NEGATIVO
Glucosa.....: NEGATIVO
Acetona.....: NEGATIVO
Bilirrubina.....: NEGATIVO
Hemoglobina.....: NEGATIVO
Urobilinógeno.....: NEGATIVO
Sangre Oculta.....: NEGATIVO

EXAMEN MICROSCOPICO

Leucocitos.....: 10-12/C
Hemáties.....: 1-2/C
Céls. Epiteliales.....: MODERADAS
Cels. Renales.....: AUSENTES

Fibras Mucosas.....: AUSENTES
Bacterias.....: MODERADAS
Levaduras.....: AUSENTES
Parásitos.....: AUSENTES
Cristales.....: AUSENTES
Cilindros.....: AUSENTES



HOSPITAL MUNICIPAL DR. JOSE CONTRERAS
CALLE. TUNTI CACERE, VILLA TRINA. ESPAILLAT, REP. DOM

809-577-0581

No. Lab.:123767

R.N.C.

DEPARTAMENTO DE LABORATORIO CLINICO

DATOS DEL PACIENTE

Nombre.: NICOLAS ANTONIO ANGELES

Edad.: 0

ARS: SESPAS

Doctor.:

Fecha.: 06-11-2025

COPROLOGIA

EXAMEN FISICO:

Color: MARRON

Consistencia: BLANDA

EXAMEN QUIMICO:

Ph:

Sangre Oculta: NEGATIVO

Celulas Vegetales: ALGUNAS

EXAMEN MICROSCOPICO:

Quiistes: ENDOLIMAX NANA

Huevos: NO SE OBSERVAN

Larvas: NO SE OBSERVAN

Leucocitos: 0-2/C

Hematies: 0-2/C

Otros:

OBSERVACION: GRANULOS DE ALMIDON

Servicio Regional de Salud Norcentral, RII

HOSPITAL JOSE CONTRERA VILLA TRINA

ID 1: 824
 ID 2: NICOLAS GONZALE GUZMAN
 Sec.: 17227
 Fecha: 06-11-2025
 Hora: 08:05 AM
 Perf.: Sangre
 Asp.: Tubo abierto
 Oper.:
 Notas:

WBC	5.4	10 ⁹ /l	3.5	10.0
LYM	1.3	10 ⁹ /l	0.9	5.0
LYM%	23.8	%	15.0	50.0
MID	0.4	10 ⁹ /l	0.1	1.5
MID%	7.9	%	2.0	15.0
GRA	3.7	10 ⁹ /l	1.2	8.0
GRA%	68.3	%	35.0	80.0
HGB	14.5	g/dl	11.5	16.5
MCH	30.9	pg	25.0	35.0
MCHC	33.5	g/dl	31.0	38.0
RBC	4.70	10 ¹² /l	3.50	5.50
MCV	92.2	fL	75.0	100.0
HCT	43.5	%	35.0	55.0
RDW	69.5	fL	0.1	250.0
RDW%	13.0	%	11.0	16.0
PLT	129	10 ⁹ /l	130	400
MPV	8.2	fL	6.5	11.0
PDW	11.2	fL	0.1	30.0
PDW%	41.8	%	0.1	99.9
PCT	0.10	%	0.01	9.99
P-LCR	14.6	%	0.1	99.9
P-LCC	18	10 ⁹ /l	1	1999



HOSPITAL MUNICIPAL DR. JOSE CONTRERAS

CALLE. TUNTI CACERE, VILLA TRINA. ESPAILLAT, REP. DOM

809-577-0581

R.N.C.

No. Lab.: 123763

DEPARTAMENTO DE LABORATORIO CLINICO

DATOS DEL PACIENTE

Nombre.: RICARDO DIAZ CAMACHO

Edad.: 0

ARS: SESPAS

Fecha.: 06-11-2025

Doctor.:

EXAMEN DE ORINA

EXAMEN FISICO

Aspecto.....: Turbio
Color.....: Amarillo
Olor.....: S. Géneris
Densidad.....: 1.015
Ph.....: 7.0
Nitritos.....: POSITIVO

EXAMEN QUIMICO

Albumina.....: NEGATIVO
Glucosa.....: NEGATIVO
Acetona.....: NEGATIVO
Bilirrubina.....: NEGATIVO
Hemoglobina.....: NEGATIVO
Urobilinógeno.....: NEGATIVO
Sangre Oculta.....: NEGATIVO

EXAMEN MICROSCOPICO

Leucocitos.....: 6-8/C
Hemafes.....: 1-2/C
Céls. Epiteliales.....: MODERADAS
Cels. Renales.....: AUSENTES

Fibras Mucosas.....: AUSENTES
Bacterias.....: NUMEROSAS
Levaduras.....: AUSENTES
Parásitos.....: AUSENTES
Cristales.....: AUSENTES
Cilindros.....: AUSENTES



HOSPITAL JOSE CONTRERA VILLA TRTMA

ID 1: 822
 ID 2: RICARDO DIAZ CAMACHO
 Sec.: 17223
 Fecha: 06-11-2025
 Hora: 07:58 AM
 Perf.: Sangre
 Asp.: Tubo abierto
 Oper.:
 Notas:

			Rangos	
WBC	5.0	$10^9/l$	3.5	: 10.0
LYM	1.2	$10^9/l$	0.9	: 5.0
LYM%	24.1	%	15.0	: 50.0
MID	0.3	$10^9/l$	0.1	: 1.5
MID%	6.7	%	2.0	: 15.0
GRA	3.5	$10^9/l$	1.2	: 8.0
GRA%	69.2	%	35.0	: 80.0
HGB	16.1	g/dl	11.5	: 16.5
MCH	32.9	pg	25.0	: 35.0
MCHC	33.9	g/dl	31.0	: 38.0
RBC	4.91	$10^{12}/l$	3.50	: 5.50
MCV	97.0	fl	75.0	: 100.0
HCT	47.6	%	35.0	: 55.0
RDW	75.4	fl	0.1	: 250.0
RDW%	12.9	%	11.0	: 16.0
PLT	186	$10^9/l$	130	: 400
MPV	10.1	fl	6.5	: 11.0
PDW	13.8	fl	0.1	: 30.0
PDW%	42.3	%	0.1	: 99.9
PCT	0.18	%	0.01	: 9.99
P-LCR	29.1	%	0.1	: 99.9
P-LCC	54	$10^9/l$	1	: 1999



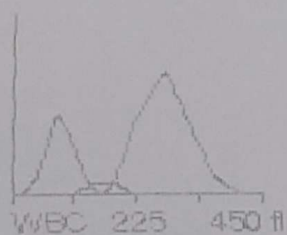

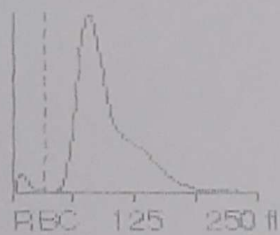

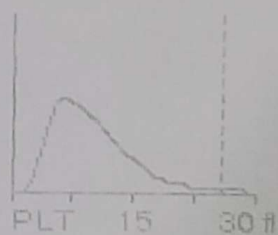

La Oregala
 NC

HOSPITAL MUNICIPAL DR. JOSE CONTRERAS

CALLE. TUNTI CACERE, VILLA TRINA. ESPAILLAT, REP. DOM

809-577-0581

R.N.C.

No. Lab.:123761

DEPARTAMENTO DE LABORATORIO CLINICO

DATOS DEL PACIENTE

Nombre.: JUAN PERALTA

Edad.: 42

ARS: SESPAS

Fecha.: 06-11-2025

Doctor.:

EXAMEN DE ORINA

EXAMEN FISICO

Aspecto.....: Claro
Color.....: Amarillo
Olor.....: S. Génerois
Densidad.....: 1020
Ph.....: 6.0
Nitritos.....: NEGATIVO

EXAMEN QUIMICO

Albúmina.....: NEGATIVO
Glucosa.....: NEGATIVO
Acetona.....: NEGATIVO
Bilirrubina.....: NEGATIVO
Hemoglobina.....: NEGATIVO
Urobilinógeno.....: NEGATIVO
Sangre Oculta.....: NEGATIVO

EXAMEN MICROSCOPICO

Leucocitos.....: 2-3/C
Hematíes.....: 0-1/C
Céls. Epiteliales.....: ESCASAS
Cels. Renales.....: AUSENTES

Fibras Mucosas.....: AUSENTES
Bacterias.....: ESCASAS
Levaduras.....: AUSENTES
Parásitos.....: AUSENTES
Cristales.....: AUSENTES
Cilindros.....: AUSENTES



HOSPITAL JOSE CONTRERA VILLA TRINIA

ID 1: 820
 ID 2: JUAN C PERALTA
 Sec.: 17232
 Fecha: 06-11-2023
 Hora: 08:11 AM
 Perf.: Sangre
 Asp.: Tubo abierto
 Oper.:
 Notas:

			Rangos	
WBC	8.9	$10^9/l$	3.5	: 10.0
LYM	1.9	$10^9/l$	0.9	: 5.0
LYM%	22.2	%	13.0	: 50.0
MID	0.6	$10^9/l$	0.1	: 1.5
MID%	7.1	%	2.0	: 15.0
GRA	6.4	$10^9/l$	1.2	: 8.0
GRA%	70.7	%	35.0	: 80.0
HGB	16.0	g/dl	11.5	: 16.5
MCH	29.8	pg	25.0	: 35.0
MCHC	32.5	g/dl	31.0	: 38.0
RBC	5.37	$10^{12}/l$	3.50	: 5.50
MCV	91.8	fl	75.0	: 100.0
HCT	49.3	%	35.0	: 55.0
RDW	71.2	fl	0.1	: 250.0
RDW%	13.6	%	11.0	: 16.0
PLT	226	$10^9/l$	130	: 400
MPV	9.2	fl	6.5	: 11.0
PDW	12.5	fl	0.1	: 30.0
PDW%	42.4	%	0.1	: 99.9
PCT	0.20	%	0.01	: 9.99
P-LCR	22.6	%	0.1	: 99.9
P-LCC	51	$10^9/l$	1	: 1999



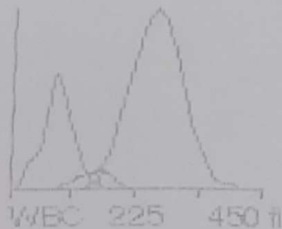

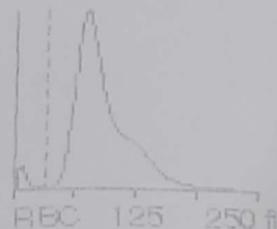

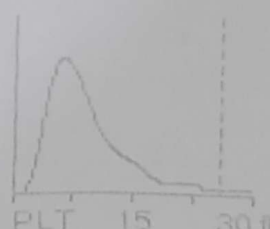

HOSPITAL MUNICIPAL DR. JOSE CONTRERAS
CALLE. TUNTI CACERE, VILLA TRINA. ESPAILLAT, REP. DOM

809-577-0581

R.N.C.

No. Lab.:123753

DEPARTAMENTO DE LABORATORIO CLINICO

DATOS DEL PACIENTE

Nombre: MARCOS VASQUEZ DIFO

Edad: 35

ARS: SESPAS

Fecha: 06-11-2025

Doctor: .

EXAMEN DE ORINA

EXAMEN FISICO

Aspecto.....: Lig. Turbio
Color.....: Amarillo
Olor.....: S. Géneris
Densidad.....: 1030
Ph.....: 6.5
Nitritos.....: NEGATIVO

EXAMEN QUIMICO

Albumina.....: NEGATIVO
Glucosa.....: NEGATIVO
Acetona.....: NEGATIVO
Bilirrubina.....: NEGATIVO
Hemoglobina.....: NEGATIVO
Urobilinogeno.....: NEGATIVO
Sangre Oculta.....: NEGATIVO

EXAMEN MICROSCOPICO

Leucocitos.....: 3-5/C
Hemates.....: 0-1/C
Céls. Epiteliales.....: ESCASAS
Céls. Renales.....: AUSENTES

Fibras Mucosas.....: AUSENTES
Bacterias.....: ESCASAS
Levaduras.....: AUSENTES
Parásitos.....: AUSENTES
Cristales.....: AUSENTES
Cilindros.....: AUSENTES



HOSPITAL JOSE CONTRERERA VILLA TRUJILLO

ID 1: 812
 ID 2: MARCOS VASQUEZ DIFO
 Sec.: 17236
 Fecha: 06-11-2025
 Horas: 08:16 AM
 Perf.: Sangre
 Asp.: Tubo abierto
 Oper.:
 Notas:

			Rangos	
WBC	3.9	$10^9/L$	3.5	10.0
LYM	2.1	$10^9/L$	0.9	5.0
LYM%	53.2	%	15.0	50.0
MD	0.3	$10^9/L$	0.1	1.5
MD%	7.8	%	2.0	15.0
GRA	1.5	$10^9/L$	1.2	8.0
GRA%	39.0	%	35.0	80.0
HGB	15.3	g/dl	11.5	16.5
MCH	31.5	pg	25.0	35.0
MCHC	34.1	g/dl	31.0	38.0
RBC	4.87	$10^{12}/L$	3.50	5.50
MCV	92.3	fL	75.0	100.0
HCT	45.0	%	35.0	55.0
RDW	67.8	fL	0.1	250.0
RDW%	12.5	%	11.0	16.0
PLT	162	$10^9/L$	130	400
MPV	9.3	fL	6.5	11.0
PDW	12.9	fL	0.1	30.0
PDW%	43.3	%	0.1	99.9
PCT	0.15	%	0.01	9.99
P-LCR	24.9	%	0.1	99.9
P-LCC	40	$10^9/L$	1	1999



Dr. Angara

HOSPITAL MUNICIPAL DR. JOSE CONTRERAS
CALLE. TUNTI CACERE, VILLA TRINA. ESPAILLAT, REP. DOM

R.N.C.
809-577-0581

No. Lab.:123758

DEPARTAMENTO DE LABORATORIO CLINICO

DATOS DEL PACIENTE

Nombre.:ENDRY CEPEDA

Edad.:27

ARS:SESPAS

Fecha.:06-11-2025

Doctor.:

EXAMEN DE ORINA

EXAMEN FISICO

Aspecto.....: Turbio
Color.....: Amarillo
Olor.....: S. Géneris
Densidad.....: 1030
Ph.....: 6,0
Nitritos.....: NEGATIVO

EXAMEN QUIMICO

Albúmina.....:NEGATIVO
Glucosa.....: NEGATIVO
Acetona.....: NEGATIVO
Bilirrubina.....:NEGATIVO
Hemoglobina.....:NEGATIVO
Urobilinógeno.....:NEGATIVO
Sangre Oculta.....: NEGATIVO

EXAMEN MICROSCOPICO

Leucocitos.....: 10-12/C
Hemates.....:2-3/C
Céls. Epiteliales.....:ABUNDANTES
Céls. Renales.....: AUSENTES

Fibras Mucosas.....: AUSENTES
Bacterias.....: MUCHAS
Levaduras.....: AUSENTES
Parásitos.....: AUSENTES
Cristales.....: AUSENTES
Cilindros.....: AUSENTES


Dr. Cepeda

HOSPITAL JOSE CONTRERA VILLA TRIND

ID 1: 817
 ID 2: ENDRY RAFAEL CEFEDA
 Sec.: 17239
 Fecha: 06-11-2023
 Hora: 08:20 AM
 Perf.: Sangre
 Asp.: Tubo abierto
 Oper.:
 Notas:

		Rangos	
WBC	5.4	10 ⁹ /l	3.5
LYM	2.1	10 ⁹ /l	0.9
LYM%	39.9	%	15.0
MID	0.4	10 ⁹ /l	0.1
MID%	8.3	%	2.0
GRA	2.9	10 ⁹ /l	1.2
GRA%	51.8	%	35.0
HGB	14.0	g/dl	11.5
MCH	30.3	pg	23.0
MCHC	33.5	g/dl	31.0
RBC	4.62	10 ¹² /l	3.50
MCV	90.3	fL	75.0
HCT	41.7	%	35.0
RDW	67.0	fL	0.1
RDW%	12.7	%	11.0
PLT	236	10 ⁹ /l	130
MPV	9.2	fL	6.5
PDW	12.6	fL	0.1
PDW%	42.8	%	0.1
PCT	0.21	%	0.01
P-LCR	22.4	%	0.1
P-LCC	52	10 ⁹ /l	1



HOSPITAL MUNICIPAL DR. JOSE CONTRERAS

CALLE. TUNTI CACERE, VILLA TRINA. ESPAILLAT, REP. DOM

809-577-0581

R.N.C.

No. Lab.: 123756

DEPARTAMENTO DE LABORATORIO CLINICO

DATOS DEL PACIENTE

Nombre.: HERIBERTO CAMACHO

Edad.: 0

ARS: SESPAS

Fecha.: 06-11-2025

Doctor.:

EXAMEN DE ORINA

EXAMEN FISICO

Aspecto.....: Claro
Color.....: Amarillo
Olor.....: S. Géneris
Densidad.....: 1010
Ph.....: 6.0
Nitritos.....: NEGATIVO

EXAMEN QUIMICO

Albúmina.....: NEGATIVO
Glucosa.....: NEGATIVO
Acetona.....: NEGATIVO
Bilirrubina.....: NEGATIVO
Hemoglobina.....: NEGATIVO
Urobilinógeno.....: NEGATIVO
Sangre Oculta.....: NEGATIVO

EXAMEN MICROSCOPICO

Leucocitos.....: 1-2/C
Hematies.....: 0-1/C
Céls. Epiteliales.....: ALGUNAS
Cels. Renales.....: AUSENTES

Fibras Mucosas.....: AUSENTES
Bacterias.....: ALGUNAS
Levaduras.....: AUSENTES
Parásitos.....: AUSENTES
Cristales.....: AUSENTES
Cilindros.....: AUSENTES



HOSPITAL JOSE CONTRERA VILLA TRINA

ID 1: HEBERTO CAMACHO

ID 2: 815

Sec.: 17231

Fecha: 06-11-2025

Hora: 08:10 AM

Perf.: Sangre

Asp.: Tubo abierto

Oper.:

Notas:

WBC	7.7	10 ⁹ /l	3.5	10.0
LYM	1.8	10 ⁹ /l	0.9	5.0
LYM%	24.2	%	15.0	50.0
MID	0.5	10 ⁹ /l	0.1	1.5
MID%	7.5	%	2.0	15.0
GRA	5.4	10 ⁹ /l	1.2	8.0
GRA%	68.3	%	35.0	80.0
HGB	15.7	g/dl	11.5	16.5
MCH	30.9	pg	25.0	35.0
MCHC	33.4	g/dl	31.0	38.0
REC	5.09	10 ¹² /l	3.50	5.50
MCV	92.5	fL	75.0	100.0
HCT	47.1	%	35.0	55.0
RDW _a	69.6	fL	0.1	250.0
RDW%	12.8	%	11.0	16.0
PLT	258	10 ⁹ /l	130	400
MPV	8.1	fL	6.5	11.0
PDW _a	11.0	fL	0.1	30.0
PDW%	39.4	%	0.1	99.9
PCT	0.21	%	0.01	9.99
P-LCR	13.8	%	0.1	99.9
P-LCC	35	10 ⁹ /l	1	1999



HOSPITAL MUNICIPAL DR. JOSE CONTRERAS
CALLE. TUNTI CACERE, VILLA TRINA. ESPAILLAT, REP. DOM

809-577-0581

No. Lab.: 123760

R.N.C.

DEPARTAMENTO DE LABORATORIO CLINICO

DATOS DEL PACIENTE

Nombre.: SIDRO CAPELLAN

Edad...: 0

ARS: SESPAS

Doctor.:

Fecha...: 06-11-2025

COPROLOGIA

EXAMEN FISICO:

Color: MARRON

Consistencia: PASTOSA

EXAMEN QUIMICO:

Ph:

Sangre Oculta: POSITIVO

Celulas Vegetales: ALGUNAS

EXAMEN MICROSCOPICO:

Quiistes: ENTAMOEBAS HISTOLYTIC

Huevos: NO SE OBSERVAN

Larvas: NO SE OBSERVAN

Leucocitos: 6-8/C

Hematies: 2-4/C

Otros:

OBSERVACION: BLASTOCYSTIS HOMINIS



Servicio Regional de Salud Norcentral, RII

HOSPITAL MUNICIPAL DR. JOSE CONTRERAS
CALLE. TUNTI CACERE, VILLA TRINA. ESPAILLAT, REP. DOM

809-577-0581

R.N.C.

No. Lab.:123760

DEPARTAMENTO DE LABORATORIO CLINICO

DATOS DEL PACIENTE

Nombre.: ISIDRO CAPELLAN

Edad...:0

ARS:SESPAS

Fecha...:06-11-2025

Doctor.:

EXAMEN DE ORINA

EXAMEN FISICO

Aspecto.....: Turbio
Color.....: Amarillo
Olor.....: S. Géneris
Densidad.....: 1030
Ph.....: 6.0
Nitritos.....: NEGATIVO

EXAMEN QUIMICO

Albúmina.....: NEGATIVO
Glucosa.....: NEGATIVO
Acetona.....: NEGATIVO
Bilirrubina.....: NEGATIVO
Hemoglobina.....: NEGATIVO
Urobilinógeno.....: NEGATIVO
Sangre Oculta.....: NEGATIVO

EXAMEN MICROSCOPICO

Leucocitos.....: 10-12/C
Hematies.....: 2-3/C
Céls. Epiteliales.....: MODERADAS
Céls. Renales.....: AUSENTES

Fibras Mucosas.....: AUSENTES
Bacterias.....: MODERADAS
Levaduras.....: AUSENTES
Parásitos.....: AUSENTES
Cristales.....: AUSENTES
Cilindros.....: AUSENTES



HOSPITAL JOSE CONTRERA VILLA TRINA

ID 1: 819
 ID 2: ISIDRO CAPELLAN
 Sec.: 17221
 Fecha: 06-11-2025
 Hora: 07:55 AM
 Perf.: Sangre
 Asp.: Tubo abierto
 Oper.:
 Notas:

WBC	7.3	10 ⁹ /l	3.5	10.0
LYM	2.2	10 ⁹ /l	0.9	5.0
LYM%	31.2	%	15.0	50.0
MID	0.6	10 ⁹ /l	0.1	1.5
MID%	8.6	%	2.0	15.0
GRA	4.5	10 ⁹ /l	1.2	8.0
GRA%	60.2	%	35.0	80.0
HGB	15.1	g/dl	11.5	16.5
MCH	31.6	pg	25.0	35.0
MCHC	33.4	g/dl	31.0	38.0
RBC	4.78	10 ¹² /l	3.50	5.50
MCV	94.4	fL	75.0	100.0
HCT	45.2	%	35.0	55.0
RDW	71.5	fL	0.1	250.0
RDW%	13.0	%	11.0	16.0
PLT	236	10 ⁹ /l	130	400
MPV	8.7	fL	6.5	11.0
PDW	11.7	fL	0.1	30.0
PDW%	40.6	%	0.1	99.9
PCT	0.20	%	0.01	9.99
P-LCR	18.4	%	0.1	99.9
P-LCC	43	10 ⁹ /l	1	1999



Dr. Augusto

HOSPITAL MUNICIPAL DR. JOSE CONTRERAS

CALLE. TUNTI CACERE, VILLA TRINA. ESPAILLAT, REP. DOM

809-577-0581

R.N.C.

No. Lab.:123755

DEPARTAMENTO DE LABORATORIO CLINICO

DATOS DEL PACIENTE

Nombre.: DOMINGO ANTONIO RODRIGUEZ

Edad.: 52

ARS: SESPAS

Fecha.: 06-11-2025

Doctor.:

EXAMEN DE ORINA

EXAMEN FISICO

Aspecto.....: Claro
Color.....: Amarillo
Olor.....: S. Géneris
Densidad.....: 1020
Ph.....: 6.0
Nitritos.....: NEGATIVO

EXAMEN QUIMICO

Albúmina.....: NEGATIVO
Glucosa.....: NEGATIVO
Acetona.....: NEGATIVO
Bilirrubina.....: NEGATIVO
Hemoglobina.....: NEGATIVO
Urobilinógeno.....: NEGATIVO
Sangre Oculta.....: NEGATIVO

EXAMEN MICROSCOPICO

Leucocitos.....: 2-3/C
Hematies.....: 0-1/C
Céls. Epiteliales.....: ESCASAS
Cels. Renales.....: AUSENTES

Fibras Mucosas.....: AUSENTES
Bacterias.....: ESCASAS
Levaduras.....: AUSENTES
Parásitos.....: AUSENTES
Cristales.....: AUSENTES
Cilindros.....: AUSENTES



HOSPITAL JOSE CONTRERA VILLA TRINA

ID 1: 814
 ID 2: DOMINGO ANT RODRIGUEZ RODRIGUEZ
 Sec.: 17237
 Fecha: 06-11-2025
 Hora: 08:17 AM
 Perf.: Sangre
 Asp.: Tubo abierto
 Oper.:
 Notas:

			Rangos	
WBC	6.3	$10^9/l$	3.5	10.0
LYM	2.0	$10^9/l$	0.9	5.0
LYM%	32.3	%	15.0	50.0
MID	0.3	$10^9/l$	0.1	1.5
MID%	5.9	%	2.0	15.0
GRA	4.0	$10^9/l$	1.2	8.0
GRA%	61.8	%	35.0	80.0
HGB	15.4	g/dl	11.5	16.5
MCH	30.0	pg	25.0	35.0
MCHC	33.2	g/dl	31.0	38.0
RBC	5.14	$10^{12}/l$	3.50	5.50
MCV	90.3	fl	75.0	100.0
HCT	46.4	%	35.0	55.0
RDW	68.2	fl	0.1	250.0
RDW%	13.1	%	11.0	16.0
PLT	164	$10^9/l$	130	400
MPV	10.0	fl	6.5	11.0
PDW	14.2	fl	0.1	30.0
PDW%	46.4	%	0.1	99.9
PCT	0.16	%	0.01	9.99
P-LCR	29.6	%	0.1	99.9
P-LCC	48	$10^9/l$	1	1999



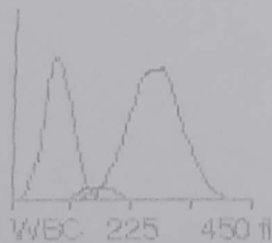

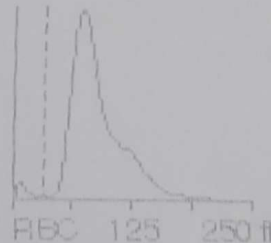

HOSPITAL JOSE CONTRERA VILLA TRINA
 DOMINGO ANT RODRIGUEZ RODRIGUEZ
 NC

HOSPITAL MUNICIPAL DR. JOSE CONTRERAS

CALLE. TUNTI CACERE, VILLA TRINA. ESPAILLAT, REP. DOM

809-577-0581

R.N.C.

No. Lab.:123759

DEPARTAMENTO DE LABORATORIO CLINICO

DATOS DEL PACIENTE

Nombre.: LIDIO GONZALEZ GUZMAN

Edad.: 56

ARS: SESPAS

Fecha.: 06-11-2025

Doctor.:

EXAMEN DE ORINA

EXAMEN FISICO

Aspecto.....: Turbio
Color.....: Amarillo
Olor.....: S. Génerois
Densidad.....: 1010
Ph.....: 8.0
Nitritos.....: NEGATIVO

EXAMEN QUIMICO

Albúmina.....: POSITIVO
Glucosa.....: NEGATIVO
Acetona.....: NEGATIVO
Bilirrubina.....: NEGATIVO
Hemoglobina.....: NEGATIVO
Urobilinógeno.....: NEGATIVO
Sangre Oculta.....: NEGATIVO

EXAMEN MICROSCOPICO

Leucocitos.....: 6-8/C
Hematies.....: 2-4/C
Céls. Epiteliales.....: ALGUNAS
Cels. Renales.....: AUSENTES

Fibras Mucosas.....: AUSENTES
Bacterias.....: MODERADAS
Levaduras.....: AUSENTES
Parásitos.....: AUSENTES
Cristales.....: AUSENTES
Cilindros.....: AUSENTES



HOSPITAL JOSE CONTRERA VILLA TRINA

ID 1: 818

ID 2: LIDIO RAMON GONZALEZ

Sec.: 17230

Fecha: 06-11-2023

Hora: 08:08 AM

Perf.: Sangre

Asp.: Tubo abierto

Oper.:

Notas:

			Rangos	
WBC	7.9	$10^9/l$	3.5	: 10.0
LYN	1.8	$10^9/l$	0.9	: 5.0
LYMX	23.0	%	15.0	: 50.0
MD	0.5	$10^9/l$	0.1	: 1.5
MDX	6.6	%	2.0	: 15.0
GRA	3.6	$10^9/l$	1.2	: 8.0
GRA%	70.4	%	35.0	: 80.0
HGB	14.5	g/dl	11.5	: 16.5
MCH	31.1	pg	25.0	: 35.0
MCHC	33.1	g/dl	31.0	: 38.0
RBC	4.67	$10^{12}/l$	3.50	: 5.50
MCV	93.8	fl	75.0	: 100.0
HCT	43.9	%	35.0	: 55.0
RDW	74.3	fl	0.1	: 250.0
RDW%	13.7	%	11.0	: 16.0
PLT	168	$10^9/l$	130	: 400
MPV	8.3	fl	6.5	: 11.0
PDW	11.5	fl	0.1	: 30.0
PDW%	41.4	%	0.1	: 99.9
PCT	0.14	%	0.01	: 9.99
P-LCR	17.3	%	0.1	: 99.9
P-LCC	29	$10^9/l$	1	: 1999



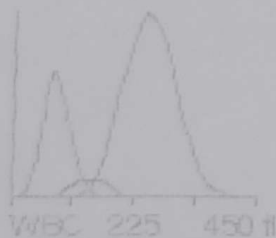

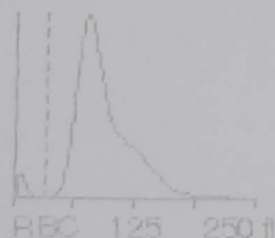

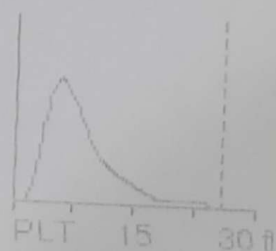

L. Aguado
NC

HOSPITAL MUNICIPAL DR. JOSE CONTRERAS

CALLE. TUNTI CACERE, VILLA TRINA. ESPAILLAT, REP. DOM

809-577-0581

No. Lab.: 123751

R.N.C.

DEPARTAMENTO DE LABORATORIO CLINICO

DATOS DEL PACIENTE

Nombre.: LUIS ANTONIO CRISOSTOMO

Edad.: 0

ARS: SESPAS

Doctor.:

Fecha.: 06-11-2025

COPROLOGIA

EXAMEN FISICO:

Color: MARRON

Consistencia: DURA

EXAMEN QUIMICO:

Ph:

Sangre Oculta: NEGATIVO

Celulas Vegetales: ALGUNAS

EXAMEN MICROSCOPICO:

Quistes: ENDOLIMAX NANA

Huevos: NO SE OBSERVAN

Larvas: NO SE OBSERVAN

Leucocitos: 0-2/C

Hematies: 0-2/C

Otros:

OBSERVACION:


Dr. Quezada

Servicio Regional de Salud Norcentral, RII

HOSPITAL MUNICIPAL DR. JOSE CONTRERAS

CALLE. TUNTI CACERE, VILLA TRINA. ESPAILLAT, REP. DOM

809-577-0581

R.N.C.

No. Lab.:123751

DEPARTAMENTO DE LABORATORIO CLINICO

DATOS DEL PACIENTE

Nombre.: LUIS ANTONIO CRISOSTOMO

Edad.: 0

ARS: SESPAS

Fecha.: 06-11-2025

Doctor.:

EXAMEN DE ORINA

EXAMEN FISICO

Aspecto.....: Claro
Color.....: Amarillo
Olor.....: S. Géneris
Densidad.....: 1020
Ph.....: 6.0
Nitritos.....: NEGATIVO

EXAMEN QUIMICO

Albúmina.....: NEGATIVO
Glucosa.....: NEGATIVO
Acetona.....: NEGATIVO
Bilirrubina.....: NEGATIVO
Hemoglobina.....: NEGATIVO
Urobilinógeno.....: NEGATIVO
Sangre Oculta.....: NEGATIVO

EXAMEN MICROSCOPICO

Leucocitos.....: 2-3/C
Hematíes.....: 0-1/C
Céls. Epiteliales.....: ESCASAS
Cels. Renales.....: AUSENTES

Fibras Mucosas.....: AUSENTES
Bacterias.....: ESCASAS
Levaduras.....: AUSENTES
Parásitos.....: AUSENTES
Cristales.....: AUSENTES
Cilindros.....: AUSENTES



HOSPITAL JOSE CONTRERA VILLA TRINA

ID 1: 810
 ID 2: LUIS ANT CRISOSTOMO CISNERO
 Sec.: 17229
 Fecha: 06-11-2025
 Hora: 08:07 AM
 Perf.: Sangre
 Asp.: Tubo abierto
 Oper.:
 Notas:

		Rangos	
WBC	12.0 ▲	$10^9/l$	3.5 : 10.0
LYM	3.8	$10^9/l$	0.9 : 5.0
LYM%	31.6	%	15.0 : 50.0
MID	0.9	$10^9/l$	0.1 : 1.5
MID%	8.3	%	2.0 : 15.0
GRA	7.3	$10^9/l$	1.2 : 8.0
GRA%	60.1	%	35.0 : 80.0
HGB	13.8	g/dl	11.5 : 16.5
MCH	27.4	pg	25.0 : 35.0
MCHC	32.4	g/dl	31.0 : 38.0
RBC	5.04	$10^{12}/l$	3.50 : 5.50
MCV	84.7	fl	75.0 : 100.0
HCT	42.7	%	35.0 : 55.0
RDW	63.5	fl	0.1 : 250.0
RDW%	13.2	%	11.0 : 16.0
PLT	349	$10^9/l$	130 : 400
MPV	8.6	fl	6.5 : 11.0
PDW	11.5	fl	0.1 : 30.0
PDW%	39.9	%	0.1 : 99.9
PCT	0.30	%	0.01 : 9.99
P-LCR	17.2	%	0.1 : 99.9
P-LCC	60	$10^9/l$	1 : 1999



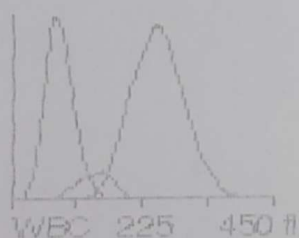

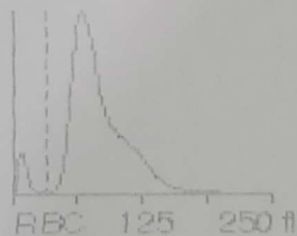

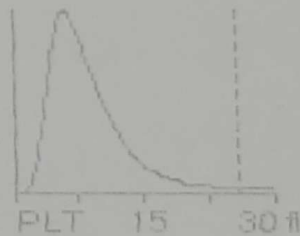

HOSPITAL MUNICIPAL DR. JOSE CONTRERAS

CALLE. TUNTI CACERE, VILLA TRINA. ESPAILLAT, REP. DOM

809-577-0581

R.N.C.

No. Lab.:123757

DEPARTAMENTO DE LABORATORIO CLINICO

DATOS DEL PACIENTE

Nombre.:GERMAN UREÑA DIAZ

Edad.:0

ARS:SESPAS

Fecha.:06-11-2025

Doctor.:

EXAMEN DE ORINA

EXAMEN FISICO

Aspecto.....: Claro
Color.....: Amarillo
Olor.....: S. Génerois
Densidad.....: 1015
Ph.....: 6.0
Nitritos.....: NEGATIVO

EXAMEN QUIMICO

Albúmina.....:NEGATIVO
Glucosa.....: NEGATIVO
Acetona.....: NEGATIVO
Bilirrubina.....:NEGATIVO
Hemoglobina.....:NEGATIVO
Urobilinógeno.....:NEGATIVO
Sangre Oculta.....: NEGATIVO

EXAMEN MICROSCOPICO

Leucocitos.....: 2-3/C
Hematíes.....:0-1/C
Céls. Epiteliales.....:ESCASAS
Cels. Renales.....: AUSENTES

Fibras Mucosas.....: AUSENTES
Bacterias.....: ESCASAS
Levaduras.....: AUSENTES
Parásitos.....: AUSENTES
Cristales.....: AUSENTES
Cilindros.....: AUSENTES



HOSPITAL JOSE CONTRERA VILLA TRINA

ID 1: 816
 ID 2: GERMAN URENA DIAZ
 Sec.: 17238
 Fecha: 06-11-2025
 Horas: 08:19 AM
 Perf.: Sangre
 Asp.: Tubo abierto
 Oper.:
 Notas:

		Rangos	
WBC	5.0	$10^9/l$	3.5 : 10.0
LYM	1.6	$10^9/l$	0.9 : 5.0
LYM%	32.7	%	15.0 : 50.0
MID	0.5	$10^9/l$	0.1 : 1.5
MID%	10.6	%	2.0 : 15.0
GRA	2.9	$10^9/l$	1.2 : 8.0
GRA%	56.7	%	35.0 : 80.0
HGB	13.0	g/dl	11.5 : 16.5
MCH	28.4	pg	25.0 : 35.0
MCHC	32.3	g/dl	31.0 : 38.0
RBC	4.60	$10^{12}/l$	3.50 : 5.50
MCV	87.8	fl	75.0 : 100.0
HCT	40.4	%	35.0 : 55.0
RDW	67.8	fl	0.1 : 250.0
RDW%	13.8	%	11.0 : 16.0
PLT	215	$10^9/l$	130 : 400
MPV	9.5	fl	6.5 : 11.0
PDW	13.0	fl	0.1 : 30.0
PDW%	42.8	%	0.1 : 99.9
PCT	0.20	%	0.01 : 9.99
P-LCR	24.6	%	0.1 : 99.9
P-LCC	53	$10^9/l$	1 : 1999



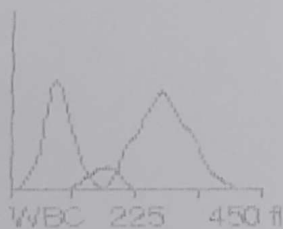

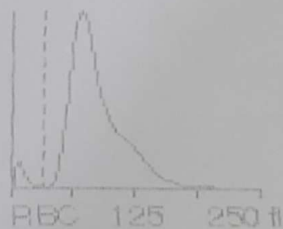

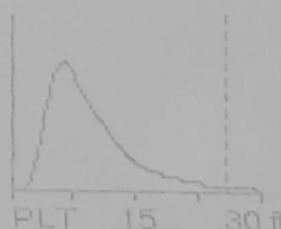

HOSPITAL MUNICIPAL DR. JOSE CONTRERAS

CALLE. TUNTI CACERE, VILLA TRINA. ESPAILLAT, REP. DOM

809-577-0581

R.N.C.

No. Lab.:123737

DEPARTAMENTO DE LABORATORIO CLINICO

DATOS DEL PACIENTE

Nombre.: FRANCISCO TIMOTE0

Edad.: 61

ARS: SESPAS

Fecha.: 09-11-2025

Doctor.:

EXAMEN DE ORINA

EXAMEN FISICO

Aspecto.: Turbio
Color.: Amarillo
Olor.: S. Géneris
Densidad.: 1025
Ph.: 5.0
Nitritos.: NEGATIVO

EXAMEN QUIMICO

Albúmina.: NEGATIVO
Glucosa.: NEGATIVO
Acetona.: NEGATIVO
Bilirrubina.: NEGATIVO
Hemoglobina.: NEGATIVO
Urobilinógeno.: NEGATIVO
Sangre Oculta.: NEGATIVO

EXAMEN MICROSCOPICO

Leucocitos.: 60-65/C
Hematíes.: 2-4/C
Céls. Epiteliales.: ABUNDANTES
Céls. Renales.: AUSENTES

Fibras Mucosas.: AUSENTES
Bacterias.: MUCHAS
Levaduras.: AUSENTES
Parásitos.: AUSENTES
Cristales.: AUSENTES
Cilindros.: AUSENTES



HOSPITAL JOSE CONTRERA VILLA TRINA

ID 1: 803

ID 2: FRANCISCO TIMOTEO RODRIGUEZ

Sec.: 17219

Fecha: 06-11-2025

Hora: 07:52 AM

Perf.: Sangre

Asp.: Tubo abierto

Oper.:

Notas:

WBC	6.2	10 ⁹ /l	3.5	10.0
LYM	2.1	10 ⁹ /l	0.9	5.0
LYM%	34.7	%	15.0	50.0
MID	0.5	10 ⁹ /l	0.1	1.5
MID%	8.9	%	2.0	15.0
GRA	3.6	10 ⁹ /l	1.2	8.0
GRA%	56.4	%	35.0	80.0
HGB	14.5	g/dl	11.5	16.5
MCH	31.9	pg	25.0	35.0
MCHC	32.9	g/dl	31.0	38.0
RBC	4.54	10 ¹² /l	3.50	5.50
MCV	96.9	fl	75.0	100.0
HCT	44.0	%	35.0	55.0
RDW	74.8	fl	0.1	250.0
RDW%	13.1	%	11.0	16.0
PLT	274	10 ⁹ /l	130	400
MPV	9.7	fl	6.5	11.0
PDW	13.3	fl	0.1	30.0
PDW%	43.0	%	0.1	99.9
PCT	0.26	%	0.01	9.99
P-LCR	25.4	%	0.1	99.9
P-LCC	69	10 ⁹ /l	1	1999



HOSPITAL MUNICIPAL DR. JOSE CONTRERAS
CALLE. TUNTI CACERE, VILLA TRINA. ESPAILLAT, REP. DOM

809-577-0581

No. Lab.: 123748

R.N.C.

DEPARTAMENTO DE LABORATORIO CLINICO

DATOS DEL PACIENTE

ARS: SESPAS

Doctor.:

Nombre.: SANTIAGO CAMACHO

Fecha.: 06-11-2025

Edad.: 0

COPROLOGIA

EXAMEN FISICO:

Color: MARRON

Consistencia: BLANDA

EXAMEN QUIMICO:

Ph:

Sangre Oculta: NEGATIVO

Celulas Vegetales: ALGUNAS

EXAMEN MICROSCOPICO:

Quistes: NO SE OBSERVAN

Huevos: NO SE OBSERVAN

Larvas: NO SE OBSERVAN

Leucocitos: 0-2/C

Hematies: 0-2/C

Otros:

OBSERVACION:

Servicio Regional de Salud Norcentral, RII

HOSPITAL JOSE CONTRERA VILLA TRINA

ID 1: 823
 ID 2: SANTIAGO CAMACHO
 Sec.: 17222
 Fecha: 06-11-2025
 Hora: 07:56 AM
 Perf.: Sangre
 Asp.: Tubo abierto
 Oper.:
 Notas:

			Rangos	
WBC	9.0	$10^9/l$	3.5	: 10.0
LYM	2.2	$10^9/l$	0.9	: 5.0
LYM%	24.3	%	15.0	: 50.0
MID	0.6	$10^9/l$	0.1	: 1.5
MID%	6.8	%	2.0	: 15.0
GRA	6.2	$10^9/l$	1.2	: 8.0
GRA%	68.9	%	35.0	: 80.0
HGB	13.9	g/dl	11.5	: 16.5
MCH	30.5	pg	25.0	: 35.0
MCHC	33.2	g/dl	31.0	: 38.0
RBC	4.56	$10^{12}/l$	3.50	: 5.50
MCV	91.8	fl	75.0	: 100.0
HCT	41.9	%	35.0	: 55.0
RDW	68.1	fl	0.1	: 250.0
RDW%	12.8	%	11.0	: 16.0
PLT	266	$10^9/l$	130	: 400
MPV	8.0	fl	6.5	: 11.0
PDW	11.3	fl	0.1	: 30.0
PDW%	41.1	%	0.1	: 99.9
PCT	0.21	%	0.01	: 9.99
P-LCR	14.4	%	0.1	: 99.9
P-LCC	38	$10^9/l$	1	: 1999



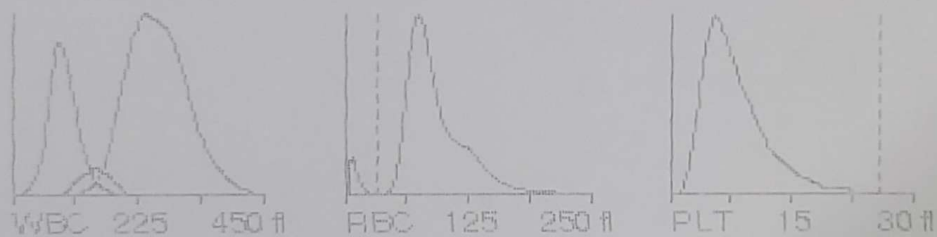

HOSPITAL MUNICIPAL DR. JOSE CONTRERAS

CALLE. TUNTI CACERE, VILLA TRINA. ESPAILLAT, REP. DOM

809-577-0581

R.N.C.

No. Lab.:123735

DEPARTAMENTO DE LABORATORIO CLINICO

DATOS DEL PACIENTE

Nombre.: MANUEL ANTONIO MICHEL

Edad.: 58

ARS: SESPAS

Fecha.: 06-11-2025

Doctor.:

EXAMEN DE ORINA

EXAMEN FISICO

Aspecto.....: Turbio
Color.....: Amarillo
Olor.....: S. Génerois
Densidad.....: 1010
Ph.....: 7.5
Nitritos.....: NEGATIVO

EXAMEN QUIMICO

Albúmina.....: NEGATIVO
Glucosa.....: 1(+)
Acetona.....: NEGATIVO
Bilirrubina.....: NEGATIVO
Hemoglobina.....: NEGATIVO
Urobilinógeno.....: NEGATIVO
Sangre Oculta.....: NEGATIVO

EXAMEN MICROSCOPICO

Leucocitos.....: 75-80/C
Hematíes.....: 4-6/C
Céls. Epiteliales.....: ABUNDANTES
Cels. Renales.....: AUSENTES

Fibras Mucosas.....: PRESENTES
Bacterias.....: MUCHAS
Levaduras.....: AUSENTES
Parásitos.....: AUSENTES
Cristales.....: AUSENTES
Cilindros.....: AUSENTES



HOSPITAL JOSE CONTRERA VILLA TRINA

ID 1: 801
 ID 2: MANUEL ANTONIO MICHEL
 Sec.: 17224
 Fecha: 06-11-2025
 Hora: 07:59 AM
 Perf.: Sangre
 Asp.: Tubo abierto
 Oper.:
 Notas:

			Rangos	
WBC	8.5	$10^9/l$	3.5	:: 10.0
LYM	1.4	$10^9/l$	0.9	:: 5.0
LYM%	16.9	%	15.0	:: 50.0
MID	0.4	$10^9/l$	0.1	:: 1.5
MID%	5.3	%	2.0	:: 15.0
GRA	6.7	$10^9/l$	1.2	:: 8.0
GRA%	77.8	%	35.0	:: 80.0
HGB	14.2	g/dl	11.5	:: 16.5
MCH	29.3	pg	25.0	:: 35.0
MCHC	33.2	g/dl	31.0	:: 38.0
RBC	4.84	$10^{12}/l$	3.50	:: 5.50
MCV	88.2	fl	75.0	:: 100.0
HCT	42.7	%	35.0	:: 55.0
RDW	67.5	fl	0.1	:: 250.0
RDW%	13.4	%	11.0	:: 16.0
PLT	235	$10^9/l$	130	:: 400
MPV	9.0	fl	6.5	:: 11.0
PDW	12.4	fl	0.1	:: 30.0
PDW%	42.3	%	0.1	:: 99.9
PCT	0.21	%	0.01	:: 9.99
P-LCR	21.2	%	0.1	:: 99.9
P-LCC	49	$10^9/l$	1	:: 1999



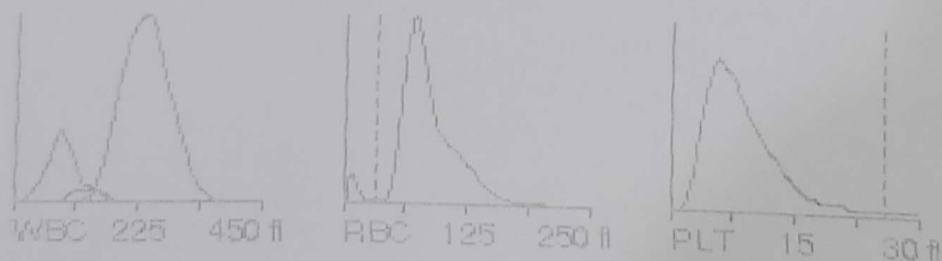

HOSPITAL MUNICIPAL DR. JOSE CONTRERAS

CALLE. TUNTI CACERE, VILLA TRINA. ESPAILLAT, REP. DOM

809-577-0581

R.N.C.

No. Lab.:123718

DEPARTAMENTO DE LABORATORIO CLINICO

DATOS DEL PACIENTE

Nombre.: JUAN ALBERTO RODRIGUEZ

Edad.: 36

ARS: SESPAS

Fecha.: 06-11-2025

Doctor.:

EXAMEN DE ORINA

EXAMEN FISICO

Aspecto.....: Turbio
Color.....: Amarillo
Olor.....: S. Génerois
Densidad.....: 1010
Ph.....: 8.0
Nitritos.....: NEGATIVO

EXAMEN QUIMICO

Albúmina.....: NEGATIVO
Glucosa.....: NEGATIVO
Acetona.....: NEGATIVO
Bilirrubina.....: NEGATIVO
Hemoglobina.....: NEGATIVO
Urobilinógeno.....: NEGATIVO
Sangre Oculta.....: NEGATIVO

EXAMEN MICROSCOPICO

Leucocitos.....: 18-20/C
Hematíes.....: 2-3/C
Céls. Epiteliales.....: MODERADAS
Cels. Renales.....: AUSENTES

Fibras Mucosas.....: AUSENTES
Bacterias.....: MODERADAS
Levaduras.....: AUSENTES
Parásitos.....: AUSENTES
Cristales.....: AUSENTES
Cilindros.....: AUSENTES



HOSPITAL JOSE CONTRERA VILLA Toluca

ID 1: 784
 ID 2: JUAN ALBERTO RODRIGUEZ
 Sec.: 17197
 Fecha: 06-11-2025
 Hora: 07:23 AM
 Perf.: Sangre
 Asp.: Disp. muestreo automático
 Pos.: W5
 Oper.:
 Notas:

			Rangos	
WBC	4.3	DE	$10^9/l$	3.5 : 10.0
LYM	2.7		$10^9/l$	0.9 : 5.0
LYM%	60.5	%		15.0 : 50.0
MID	0.3		$10^9/l$	0.1 : 1.5
MID%	8.3	%		2.0 : 15.0
GRA	1.3		$10^9/l$	1.2 : 8.0
GRA%	31.2	%		35.0 : 80.0
HGB	15.7	g/dl		11.5 : 16.5
MCH	30.8	pg		25.0 : 35.0
MCHC	33.6	g/dl		31.0 : 38.0
RBC	5.11		$10^{12}/l$	3.50 : 5.50
MCV	91.6	fL		75.0 : 100.0
HCT	46.8	%		35.0 : 55.0
RDW	70.4	fL		0.1 : 250.0
RDW%	13.4	%		11.0 : 16.0
PLT	130		$10^9/l$	130 : 400
MPV	10.9	fL		6.5 : 11.0
PDW	15.3	fL		0.1 : 30.0
PDW%	46.8	%		0.1 : 99.9
PCT	0.14	%		0.01 : 9.99
P-LCR	34.8	%		0.1 : 99.9
P-LCC	45		$10^9/l$	1 : 1999



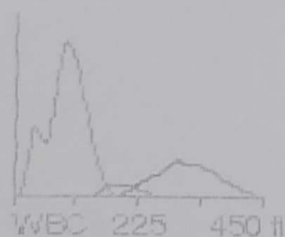

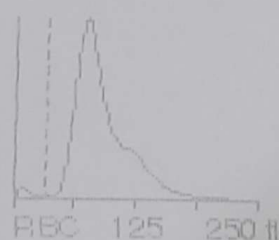

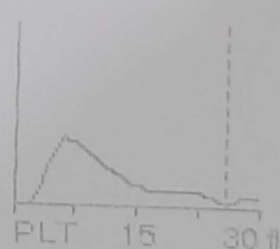

HOSPITAL MUNICIPAL DR. JOSE CONTRERAS
CALLE. TUNTI CACERE, VILLA TRINA. ESPAILLAT, REP. DOM

809-577-0581

R.N.C.

No. Lab.:123716

DEPARTAMENTO DE LABORATORIO CLINICO

DATOS DEL PACIENTE

Nombre.: MIGUEL DARIO CAMACHO

Edad...:45

ARS: SESPAS

Doctor.:

Fecha...:06-11-2025

COPROLOGIA

EXAMEN FISICO:

Color: AMARILLO

Consistencia: DIARREICA

EXAMEN QUIMICO:

Ph:

Sangre Oculta: NEGATIVO

Celulas Vegetales: ALGUNAS

EXAMEN MICROSCOPICO:

Quistes: BLASTOCYSTIS HOMINIS

Huevos: NO SE OBSERVAN

Larvas: NO SE OBSERVAN

Leucocitos: 0-2/C

Hematies: 0-2/C

Otros:

OBSERVACION:



Servicio Regional de Salud Norcentral, RII

HOSPITAL MUNICIPAL DR. JOSE CONTRERAS

CALLE. TUNTI CACERE, VILLA TRINA. ESPAILLAT, REP. DOM

809-577-0581

R.N.C.

No. Lab.: 123716

DEPARTAMENTO DE LABORATORIO CLINICO

DATOS DEL PACIENTE

Nombre.: MIGUEL DARIO CAMACHO

Edad.: 45

ARS: SESPAS

Fecha.: 09-11-2025

Doctor.:

EXAMEN DE ORINA

EXAMEN FISICO

Aspecto.: Claro
Color.: Amarillo
Olor.: S. Géneris
Densidad.: 1020
Ph.: 7.0
Nitritos.: NEGATIVO

EXAMEN QUIMICO

Albúmina.: NEGATIVO
Glucosa.: NEGATIVO
Acetona.: NEGATIVO
Bilirrubina.: NEGATIVO
Hemoglobina.: NEGATIVO
Urobilinógeno.: NEGATIVO
Sangre Oculta.: NEGATIVO

EXAMEN MICROSCOPICO

Leucocitos.: 3-5/C
Hemafíes.: 0-1/C
Céls. Epiteliales.: ESCASAS
Céls. Renales.: AUSENTES

Fibras Mucosas.: AUSENTES
Bacterias.: ESCASAS
Levaduras.: AUSENTES
Parásitos.: AUSENTES
Cristales.: AUSENTES
Cilindros.: AUSENTES



HOSPITAL JOSE CONTRERA VILLA TRINA

ID 1: 783
 ID 2: MIGUEL DARIO CAMACHO
 Sec.: 17196
 Fecha: 06-11-2025
 Hora: 07:21 AM
 Perf.: Sangre
 Asp.: Disp. muestreo automatico
 Pos.: #4
 Oper.:
 Notas:

WBC	6.0	10 ⁹ /l	3.5	:	10.0
LYM	1.8	10 ⁹ /l	0.9	:	5.0
LYM%	22.6	%	15.0	:	50.0
MID	0.5	10 ⁹ /l	0.1	:	1.5
MID%	6.8	%	2.0	:	15.0
GRA	5.7	10 ⁹ /l	1.2	:	8.0
GRA%	70.6	%	35.0	:	80.0
HGB	15.3	g/dl	11.5	:	16.5
MCH	29.5	pg	25.0	:	35.0
MCHC	34.1	g/dl	31.0	:	38.0
RBC	5.18	10 ¹² /l	3.50	:	5.50
MCV	86.4	fL	75.0	:	100.0
HCT	44.7	%	35.0	:	55.0
RDW	62.7	fL	0.1	:	250.0
RDW%	12.8	%	11.0	:	16.0
PLT	179	10 ⁹ /l	130	:	400
PFV	9.0	fL	6.5	:	11.0
PDW	12.8	fL	0.1	:	30.0
PDW%	45.7	%	0.1	:	99.9
PCT	0.16	%	0.01	:	9.99
P-LCR	23.0	%	0.1	:	99.9
P-LCC	41	10 ⁹ /l	1	:	1999



HOSPITAL MUNICIPAL DR. JOSE CONTRERAS

CALLE. TUNTI CACERE, VILLA TRINA. ESPAILLAT, REP. DOM

809-577-0581

R.N.C.

No. Lab.:123715

DEPARTAMENTO DE LABORATORIO CLINICO

DATOS DEL PACIENTE

Nombre.:ELPIDIO LEONARDO SANCHEZ

Edad...:48

ARS;SESPAS

Fecha...:09-11-2025

Doctor.:

EXAMEN DE ORINA

EXAMEN FISICO

Aspecto.....: Turbio
Color.....: Amarillo
Olor.....: S. Géneris
Densidad.....: 1010
Ph.....: 8.0
Nitritos.....: NEGATIVO

EXAMEN QUIMICO

Albúmina.....:POSITIVO
Glucosa.....: NEGATIVO
Acetona.....: NEGATIVO
Bilirrubina.....:NEGATIVO
Hemoglobina.....:NEGATIVO
Urobilinógeno.....:NEGATIVO
Sangre Oculta.....: NEGATIVO

EXAMEN MICROSCOPICO

Leucocitos.....: 8-10/C
Hemátíes.....:2-3/C
Céls. Epiteliales.....MODERADAS
Cels. Renales.....: AUSENTES

Fibras Mucosas.....: AUSENTES
Bacterias.....: MUCHAS
Levaduras.....: AUSENTES
Parásitos.....: AUSENTES
Cristales.....: AUSENTES
Cilindros.....: AUSENTES



HOSPITAL JOSE CONTRERA VILLA TRINA

ID 1: 782
 ID 2: ELPIDIO LEONARDO SANCHEZ
 Sex.: 17195
 Fecha: 06-11-2025
 Hora: 07:19 AM
 Perf.: Sangre
 Asp.: Disp. muestreo automático
 Pos.: #3
 Oper.:
 Notas:

			Rangos	
WBC	5.6	10^9/l	3.5	10.0
LYM	1.9	10^9/l	0.9	5.0
LYM%	34.9	%	15.0	50.0
MD	0.4	10^9/l	0.1	1.5
MD%	7.6	%	2.0	15.0
GRA	3.3	10^9/l	1.2	8.0
GRA%	57.5	%	35.0	80.0
HGB	14.5	g/dl	11.5	16.5
MCH	30.3	pg	25.0	35.0
MCHC	32.9	g/dl	31.0	39.0
RBC	4.79	10^12/l	3.50	5.50
MCV	92.1	fl	75.0	100.0
HCT	44.1	%	35.0	55.0
RDW	68.5	fl	0.1	250.0
RDW%	12.8	%	11.0	16.0
PLT	199	10^9/l	130	400
MPV	8.4	fl	6.5	11.0
PDW	11.5	fl	0.1	30.0
PDW%	41.0	%	0.1	99.9
PCT	0.16	%	0.01	9.99
P-LCR	16.9	%	0.1	99.9
P-LCC	33	10^9/l	1	1999



HOSPITAL MUNICIPAL DR. JOSE CONTRERAS

CALLE. TUNTI CACERE, VILLA TRINA. ESPAILLAT, REP. DOM

809-577-0581

R.N.C.

No. Lab.:123719

DEPARTAMENTO DE LABORATORIO CLINICO

DATOS DEL PACIENTE

Nombre.: GABRIEL TOLEDO MOJICA

Edad.: 60

ARS: SESPAS

Fecha.: 06-11-2025

Doctor.:

EXAMEN DE ORINA

EXAMEN FISICO

Aspecto.....: Lig. Turbio
Color.....: Amarillo
Olor.....: S. Géneris
Densidad.....: 1030
Ph.....: 6,0
Nitritos.....: NEGATIVO

EXAMEN QUIMICO

Albúmina.....: NEGATIVO
Glucosa.....: NEGATIVO
Acetona.....: NEGATIVO
Bilirrubina.....: NEGATIVO
Hemoglobina.....: NEGATIVO
Urobilinógeno.....: NEGATIVO
Sangre Oculta.....: NEGATIVO

EXAMEN MICROSCOPICO

Leucocitos.....: 4-6/C
Hematies.....: 1-2/C
Céls. Epiteliales.....: ALGUNAS
Cels. Renales.....: AUSENTES

Fibras Mucosas.....: AUSENTES
Bacterias.....: ALGUNAS
Levaduras.....: AUSENTES
Parásitos.....: AUSENTES
Cristales.....: AUSENTES
Cilindros.....: AUSENTES



HOSPITAL JOSE CONTRERA VILLA TRUJILLO

ID 1: 785
 ID 2: GABRIEL TOLEDO MOJICA
 Sec.: 17198
 Fecha: 06-11-2025
 Hora: 07:24 AM
 Perf.: Sangre
 Asp.: Disp. muestreo automático
 Pos.: #6
 Oper.:
 Notas:

WBC	5.8	10 ⁹ /l	3.5	:	10.0
LYM	2.2	10 ⁹ /l	0.9	:	5.0
LYM%	38.1	%	15.0	:	50.0
MID	0.4	10 ⁹ /l	0.1	:	1.5
MID%	7.7	%	2.0	:	15.0
GRA	3.2	10 ⁹ /l	1.2	:	8.0
GRA%	54.2	%	35.0	:	80.0
HGB	12.1	g/dl	11.5	:	16.5
MCH	23.4	pg	25.0	:	35.0
MCHC	31.7	g/dl	31.0	:	38.0
RBC	5.18	10 ¹² /l	3.50	:	5.50
MCV	73.7	fL	75.0	:	100.0
HCT	38.2	%	35.0	:	55.0
RDW	53.5	fL	0.1	:	250.0
RDW%	13.7	%	11.0	:	16.0
PLT	263	10 ⁹ /l	130	:	400
MPV	8.5	fL	6.5	:	11.0
PDW	11.8	fL	0.1	:	30.0
PDW%	41.5	%	0.1	:	99.9
PCT	0.22	%	0.01	:	9.99
P-LCR	18.3	%	0.1	:	99.9
P-LCC	48	10 ⁹ /l	1	:	1999



HOSPITAL JOSE CONTRERA VILLA TRINA

ID 1: 805
 ID 2: JOSE ALBERTO MOREL
 Sec.: 17217
 Fecha: 06-11-2025
 Hora: 07:49 AM
 Perf.: Sangre
 Asp.: Tubo abierto
 Oper.:
 Notas:

WBC	5.0	10 ⁹ /l	3.5	#	10.0
LYM	2.1	10 ⁹ /l	0.9	#	5.0
LYM%	41.2	%	15.0	#	50.0
MID	0.3	10 ⁹ /l	0.1	#	1.5
MID%	7.2	%	2.0	#	15.0
GRA	2.6	10 ⁹ /l	1.2	#	8.0
GRA%	51.6	%	35.0	#	80.0
HGB	14.8	g/dl	11.5	#	16.5
MCH	31.6	pg	25.0	#	35.0
MCHC	31.8	g/dl	31.0	#	38.0
RBC	4.69	10 ¹² /l	3.50	#	5.50
MCV	99.2	fl	75.0	#	100.0
HCT	46.6	%	35.0	#	95.0
RDW	79.5	fl	0.1	#	250.0
RDW%	13.7	%	11.0	#	16.0
PLT	205	10 ⁹ /l	130	#	400
MPV	7.7	fl	6.5	#	11.0
PDW	10.3	fl	0.1	#	30.0
PDW%	37.9	%	0.1	#	99.9
PCT	0.15	%	0.01	#	9.99
P-LCR	11.2	%	0.1	#	99.9
P-LCC	22	10 ⁹ /l	1	#	1999



HOSPITAL MUNICIPAL DR. JOSE CONTRERAS
CALLE. TUNTI CACERE, VILLA TRINA. ESPAILLAT, REP. DOM

809-577-0581

No. Lab.: 123739

R.N.C.

DEPARTAMENTO DE LABORATORIO CLINICO

DATOS DEL PACIENTE

Nombre.: JOSE ALBERTO MOREL

Edad.: 44

ARS: SESPAS

Doctor.:

Fecha.: 06-11-2025

COPROLOGIA

EXAMEN FISICO:

Color: MARRON

Consistencia: BLANDA

EXAMEN QUIMICO:

Ph:

Sangre Oculta: NEGATIVO

Celulas Vegetales: ALGUNAS

EXAMEN MICROSCOPICO:

Quistes: ENDOLIMAX NANA

Huevos: NO SE OBSERVAN

Larvas: NO SE OBSERVAN

Leucocitos: 0-2/C

Hematies: 0-2/C

Otros:

OBSERVACION:



Servicio Regional de Salud Norcentral, RII

HOSPITAL MUNICIPAL DR. JOSE CONTRERAS

CALLE. TUNTI CACERE, VILLA TRINA. ESPAILLAT, REP. DOM

809-577-0581

R.N.C.

No. Lab.:123739

DEPARTAMENTO DE LABORATORIO CLINICO

DATOS DEL PACIENTE

Nombre.:JOSE ALBERTO MOREL GUZMAN

Edad.:44

ARS:SESPAS

Fecha.:06-11-2025

Doctor.:

EXAMEN DE ORINA

EXAMEN FISICO

Aspecto.....: Claro
Color.....: Amarillo
Olor.....: S. Géneris
Densidad.....: 1015
Ph.....: 6.5
Nitritos.....: NEGATIVO

EXAMEN QUIMICO

Albúmina.....:NEGATIVO
Glucosa.....: NEGATIVO
Acetona.....: NEGATIVO
Bilirrubina.....:NEGATIVO
Hemoglobina.....:NEGATIVO
Urobilinógeno.....:NEGATIVO
Sangre Oculta.....: NEGATIVO

EXAMEN MICROSCOPICO

Leucocitos.....: 2-3/C
Hemafies.....:1-2/C
Céls. Epiteliales.....:ALGUNAS
Cels. Renales.....: AUSENTES

Fibras Mucosas.....: AUSENTES
Bacterias.....: ALGUNAS
Levaduras.....: AUSENTES
Parásitos.....: AUSENTES
Cristales.....: AUSENTES
Cilindros.....: AUSENTES



HOSPITAL MUNICIPAL DR. JOSE CONTRERAS
CALLE. TUNTI CACERE, VILLA TRINA. ESPAILLAT, REP. DOM

809-577-0581

No. Lab.: 123765

R.N.C.

DEPARTAMENTO DE LABORATORIO CLINICO

DATOS DEL PACIENTE

Nombre.: CRISTODARLY CAMACHO

Edad.: 0

ARS: SESPAS

Doctor.:

Fecha.: 06-11-2025

COPROLOGIA

EXAMEN FISICO:

Color: MARRON

Consistencia: BLANDA

EXAMEN QUIMICO:

Ph:

Sangre Oculta: NEGATIVO

Celulas Vegetales: ALGUNAS

EXAMEN MICROSCOPICO:

Quistes: BLASTOCYSTIS HOMINIS

Huevos: NO SE OBSERVAN

Larvas: NO SE OBSERVAN

Leucocitos: 0-2/C

Hematies: 0-2/C

Otros:

OBSERVACION: GRANULOS DE ALMIDON



Servicio Regional de Salud Norcentral, RII

HOSPITAL MUNICIPAL DR. JOSE CONTRERAS

CALLE. TUNTI CACERE, VILLA TRINA. ESPAILLAT, REP. DOM

809-577-0581

R.N.C.

No. Lab.:123765

DEPARTAMENTO DE LABORATORIO CLINICO

DATOS DEL PACIENTE

Nombre.: CRISTODARLY CAMACHO

Edad.: 0

ARS: SESPAS

Fecha.: 06-11-2025

Doctor.:

EXAMEN DE ORINA

EXAMEN FISICO

Aspecto.: : Claro
Color.: : Amarillo
Olor.: : S. Géneris
Densidad.: : 1.030
Ph.: : 6.0
Nitritos.: : NEGATIVO

EXAMEN QUIMICO

Albúmina.: : NEGATIVO
Glucosa.: : NEGATIVO
Acetona.: : NEGATIVO
Bilirrubina.: : NEGATIVO
Hemoglobina.: : NEGATIVO
Urobilinógeno.: : NEGATIVO
Sangre Oculta.: : NEGATIVO

EXAMEN MICROSCOPICO

Leucocitos.: : 2-3/C
Hematíes.: : 0-2/C
Céls. Epiteliales.: : ESCASAS
Cels. Renales.: : AUSENTES

Fibras Mucosas.: : AUSENTES
Bacterias.: : ESCASAS
Levaduras.: : AUSENTES
Parásitos.: : AUSENTES
Cristales.: : AUSENTES
Cilindros.: : AUSENTES



HOSPITAL MUNICIPAL DR. JOSE CONTRERAS

CALLE. TUNTI CACERE, VILLA TRINA. ESPAILLAT, REP. DOM

809-577-0581

R.N.C.

No. Lab.:123766

DEPARTAMENTO DE LABORATORIO CLINICO

DATOS DEL PACIENTE

Nombre.:LUIS MANUEL CAPELLAN

Edad.:0

ARS:SESPAS

Fecha.:06-11-2025

Doctor.:

EXAMEN DE ORINA

EXAMEN FISICO

Aspecto.....: Claro
Color.....: Amarillo
Olor.....: S. Géneris
Densidad.....: 1.025
Ph.....: 6.0
Nitritos.....: NEGATIVO

EXAMEN QUIMICO

Albúmina.....:NEGATIVO
Glucosa.....: NEGATIVO
Acetona.....: NEGATIVO
Bilirrubina.....:NEGATIVO
Hemoglobina.....:NEGATIVO
Urobilinógeno.....:NEGATIVO
Sangre Oculta.....: NEGATIVO

EXAMEN MICROSCOPICO

Leucocitos.....: 1-2/C
Hematíes.....:0-1/C
Céls. Epiteliales.....:ALGUNAS
Cels. Renales.....: AUSENTES

Fibras Mucosas.....: AUSENTES
Bacterias.....: ALGUNAS
Levaduras.....: AUSENTES
Parásitos.....: AUSENTES
Cristales.....: AUSENTES
Cilindros.....: AUSENTES



HOSPITAL JOSE CONTRERA VILLA TRINA

ID 1: 797

ID 2: LUIS MANUEL ABREU

Sec.: 17210

Fecha: 06-11-2025

Hora: 07:38 AM

Perf.: Sangre

Asp.: Disp. muestreo automático

Pos.: #18

Oper.:

Notas:

WBC	5.0	10 ⁹ /l	3.5	10.0
LYM	1.7	10 ⁹ /l	0.7	5.0
LYM%	34.3	%	15.0	50.0
MID	0.4	10 ⁹ /l	0.1	1.5
MID%	8.2	%	2.0	15.0
GRA	2.9	10 ⁹ /l	1.2	8.0
GRA%	57.5	%	35.0	80.0
HGB	13.4	g/dl	11.5	16.5
MCH	28.7	pg	25.0	35.0
MCHC	32.3	g/dl	31.0	38.0
REC	4.69	10 ¹² /l	3.50	5.50
MCV	88.9	fl	75.0	100.0
HCT	41.7	%	35.0	55.0
RDW	70.6	fl	0.1	250.0
RDW%	13.8	%	11.0	16.0
PLT	201	10 ⁹ /l	130	400
MPV	8.9	fl	6.5	11.0
PDW	12.1	fl	0.1	30.0
PDW%	41.5	%	0.1	99.9
PCT	0.18	%	0.01	9.99
P-LCR	20.1	%	0.1	99.9
P-LCC	40	10 ⁹ /l	1	1999

